レポートの採点について

		レポート枚数	１枚の点数	点数
A,B,C,D 班	１回目	班で　80　枚	1.0	80
	２回目		1.0	
E,F 班	１回目	班で　20　枚	3.0	80
	２回目	１人　４　枚	5.0	

例えば

Ａ班：80枚中40枚がダメ　⇒　全員40点

Ｆ班：20枚中6枚がダメ、１人の方全28枚中

ダメなのが2枚あった　⇒　全員40点

点数計算は、簡単！
要するに、みんなで協力してやりましょう！

では、実習スタート！

できるだけ
同じような写真を見つけよう！

まずは頸動脈で
何となく感覚をつかむ！

総頸動脈　「短軸」

レポート01

見えてる

総頸動脈	内頸静脈
胸鎖乳突筋	甲状腺
リンパ節	

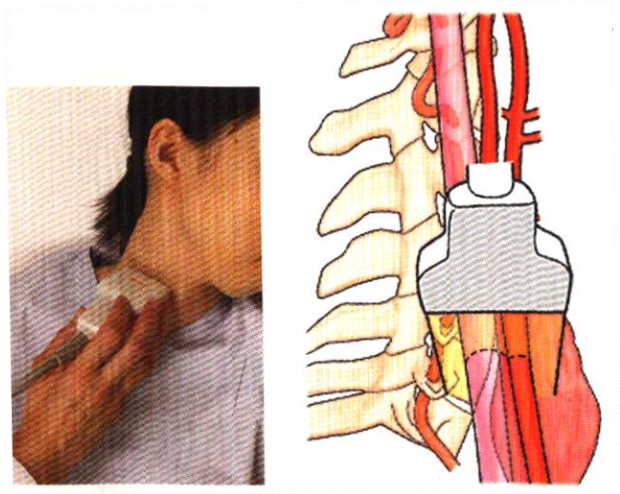

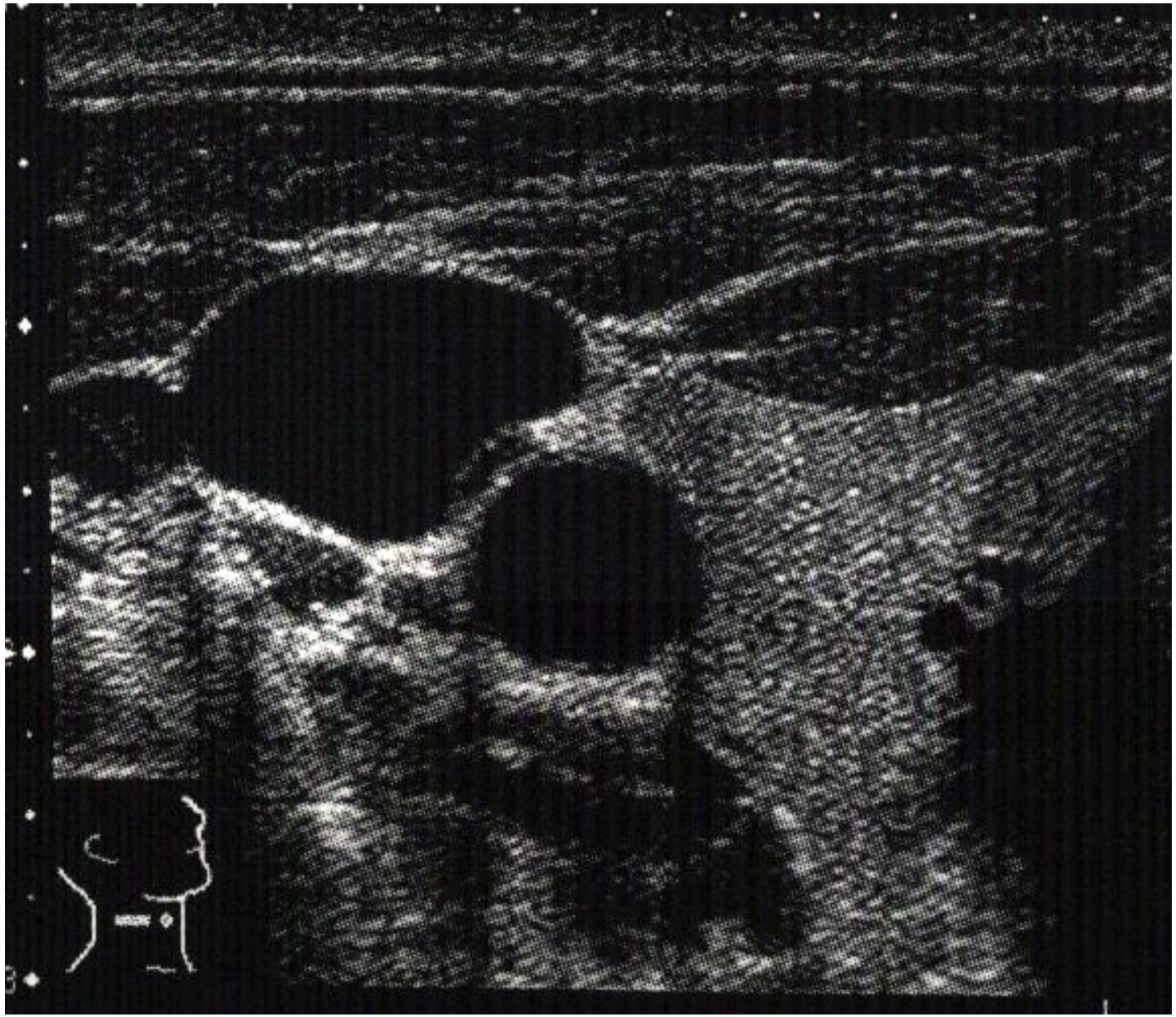

総頸動脈　「短軸」

レポート02

見えてる

総頸動脈	内頸静脈
胸鎖乳突筋	甲状腺

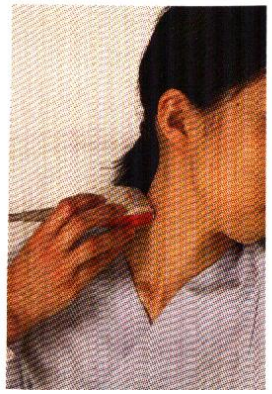

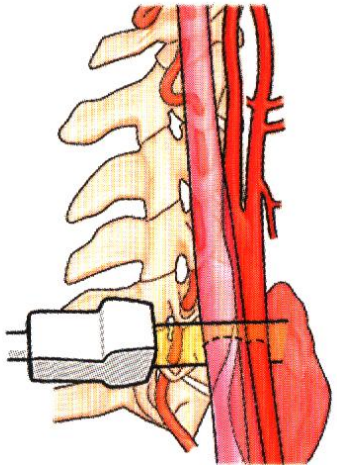

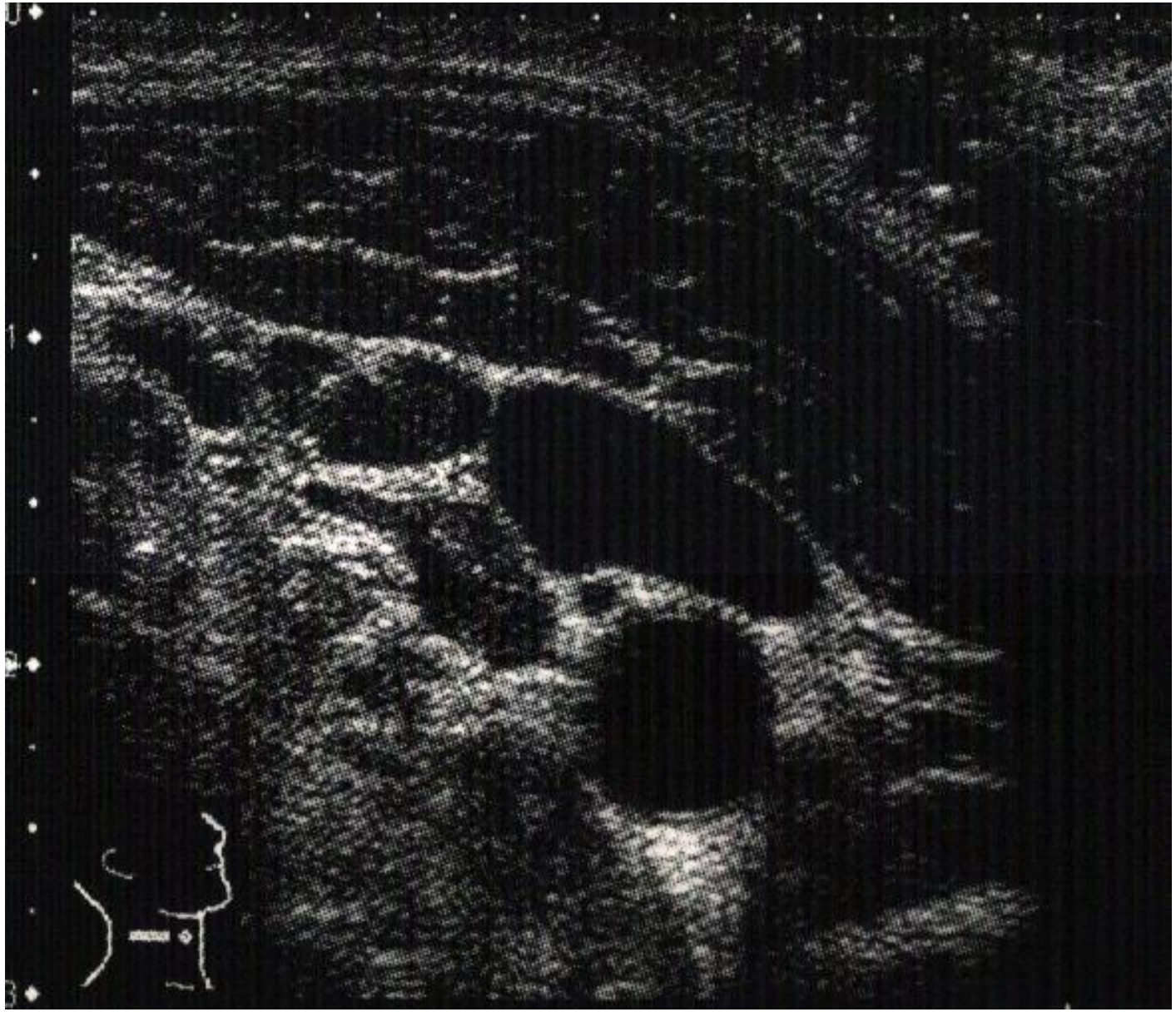

総頸動脈　「長軸」

レポート04

見えてる

総頸動脈　　内頸静脈

胸鎖乳突筋

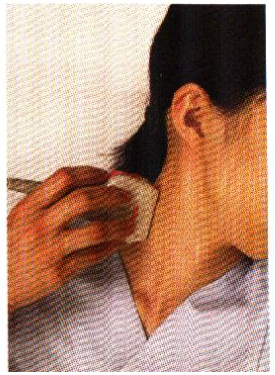

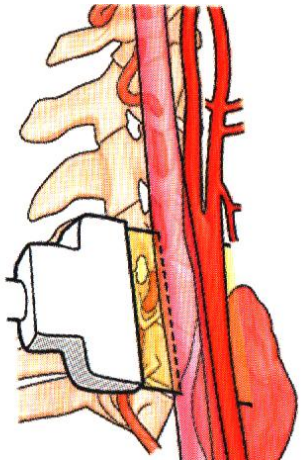

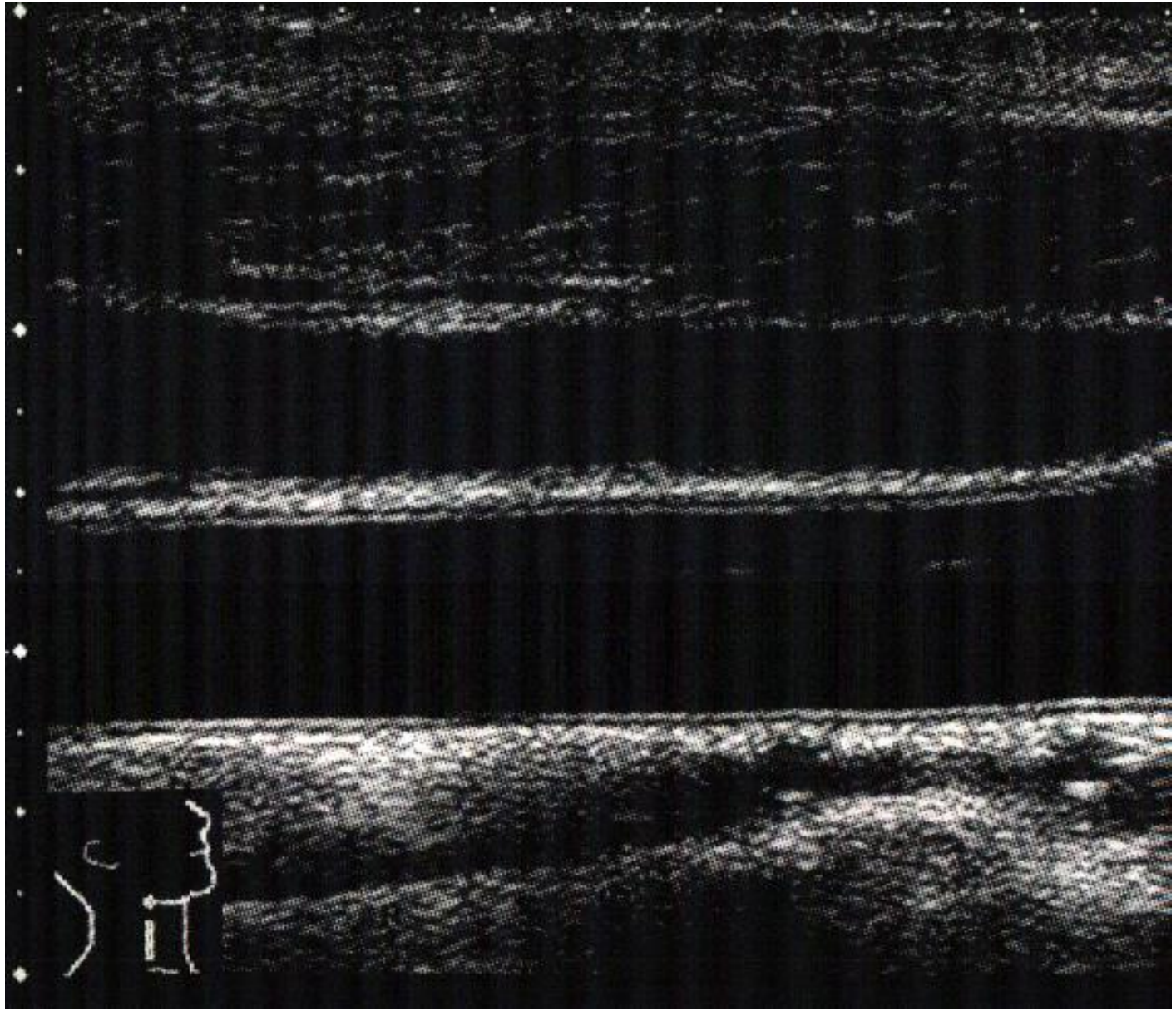

「腹部消化管」

心窩部縦走査

心窩部横走査

左肋間走査

右肋骨弓下縦走査

右肋骨弓下横走査

右肋間走査

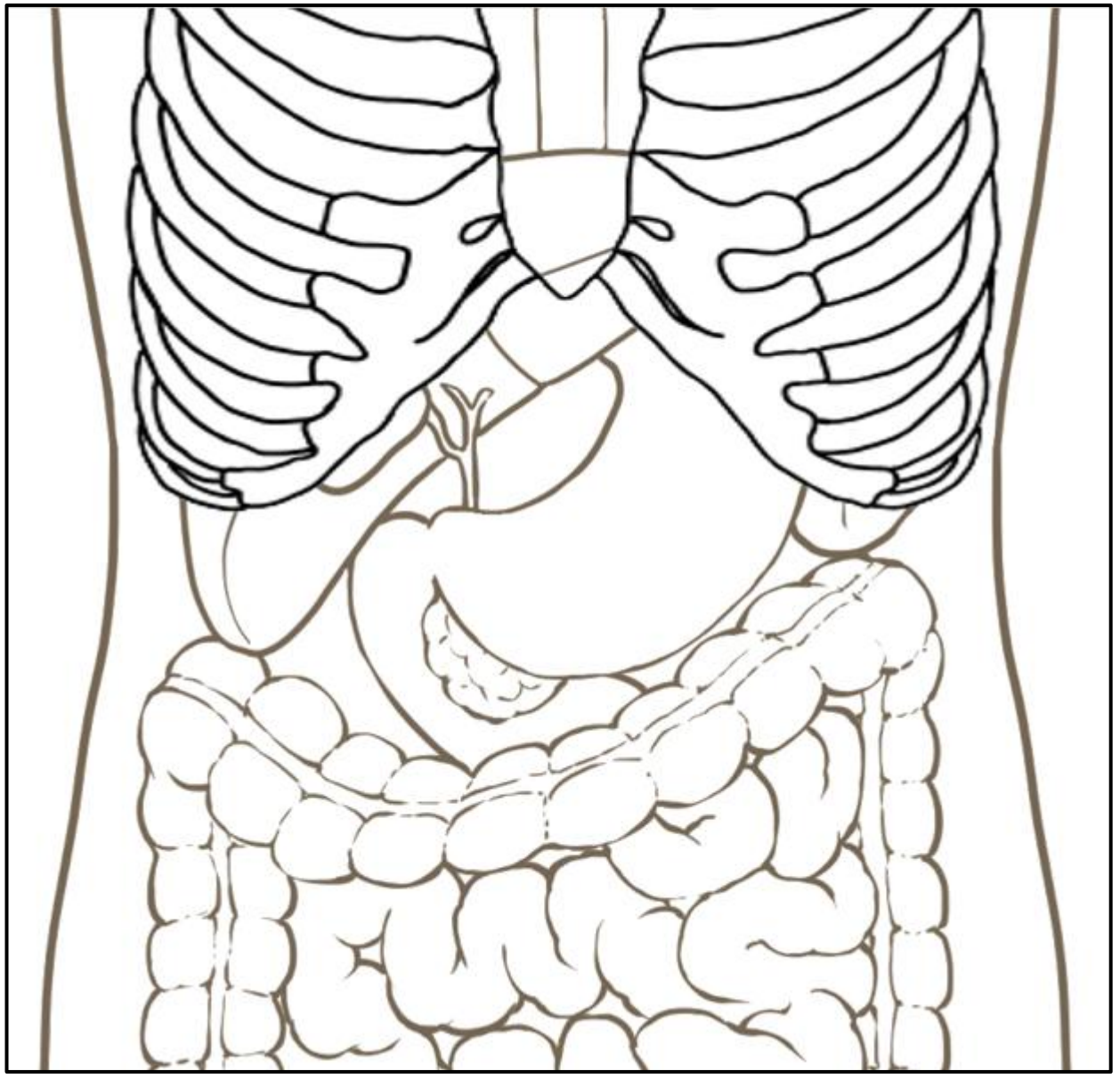

総頸動脈　「長軸」

レポート03

見えてる

総頸動脈　　頸椎

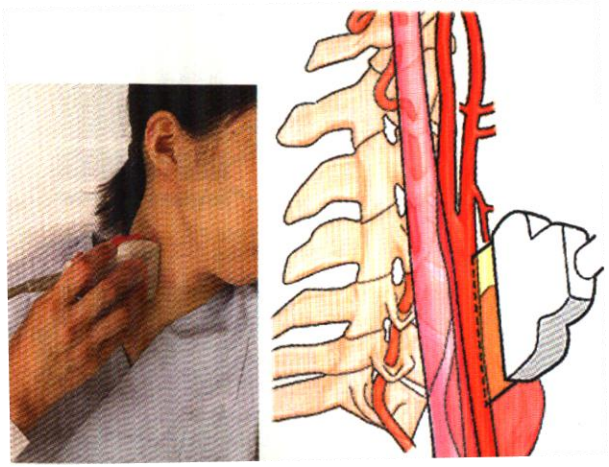

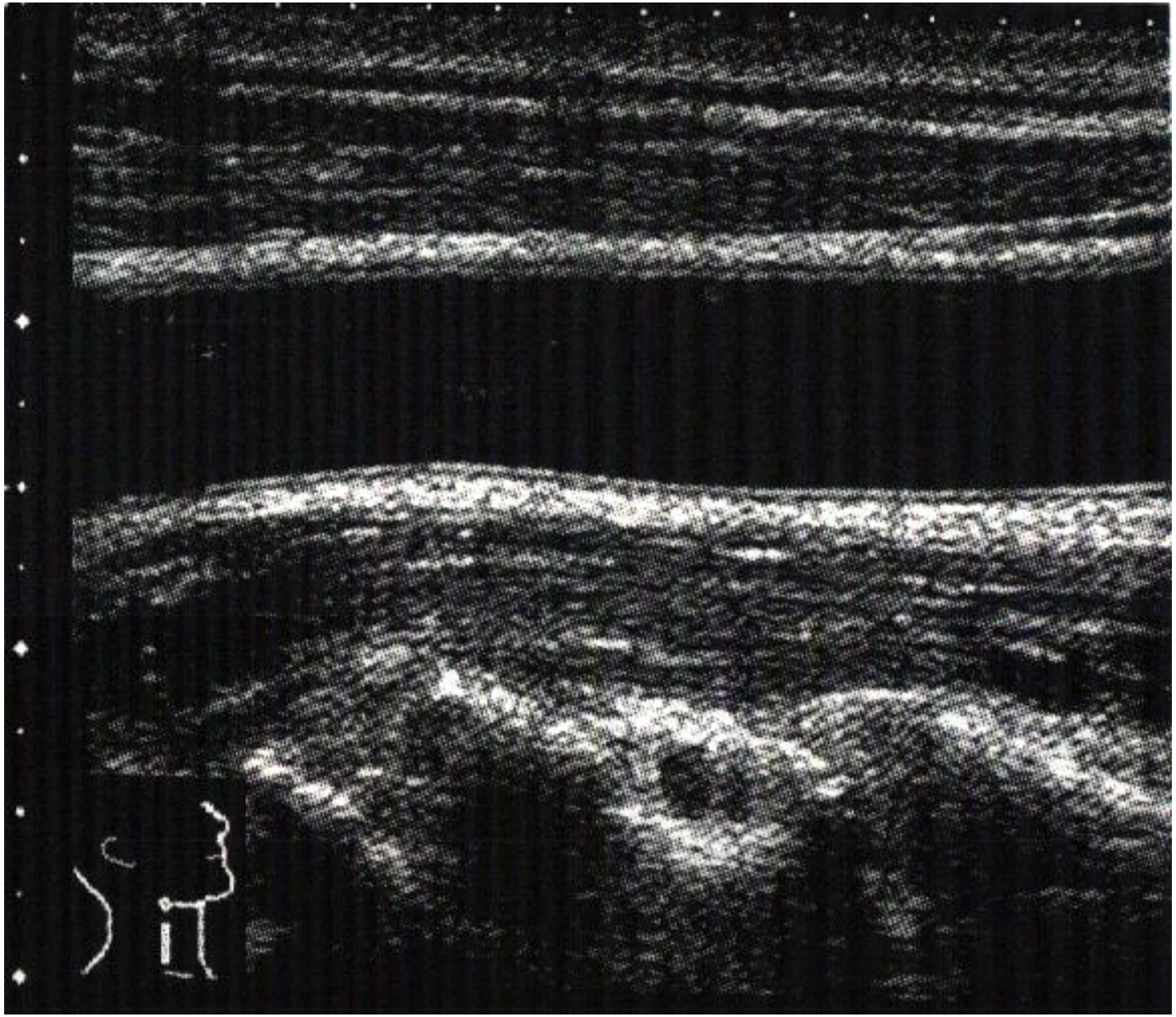

「腹部消化管」

心窩部縦走査

心窩部横走査

左肋間走査

右肋骨弓下縦走査

右肋骨弓下横走査

右肋間走査

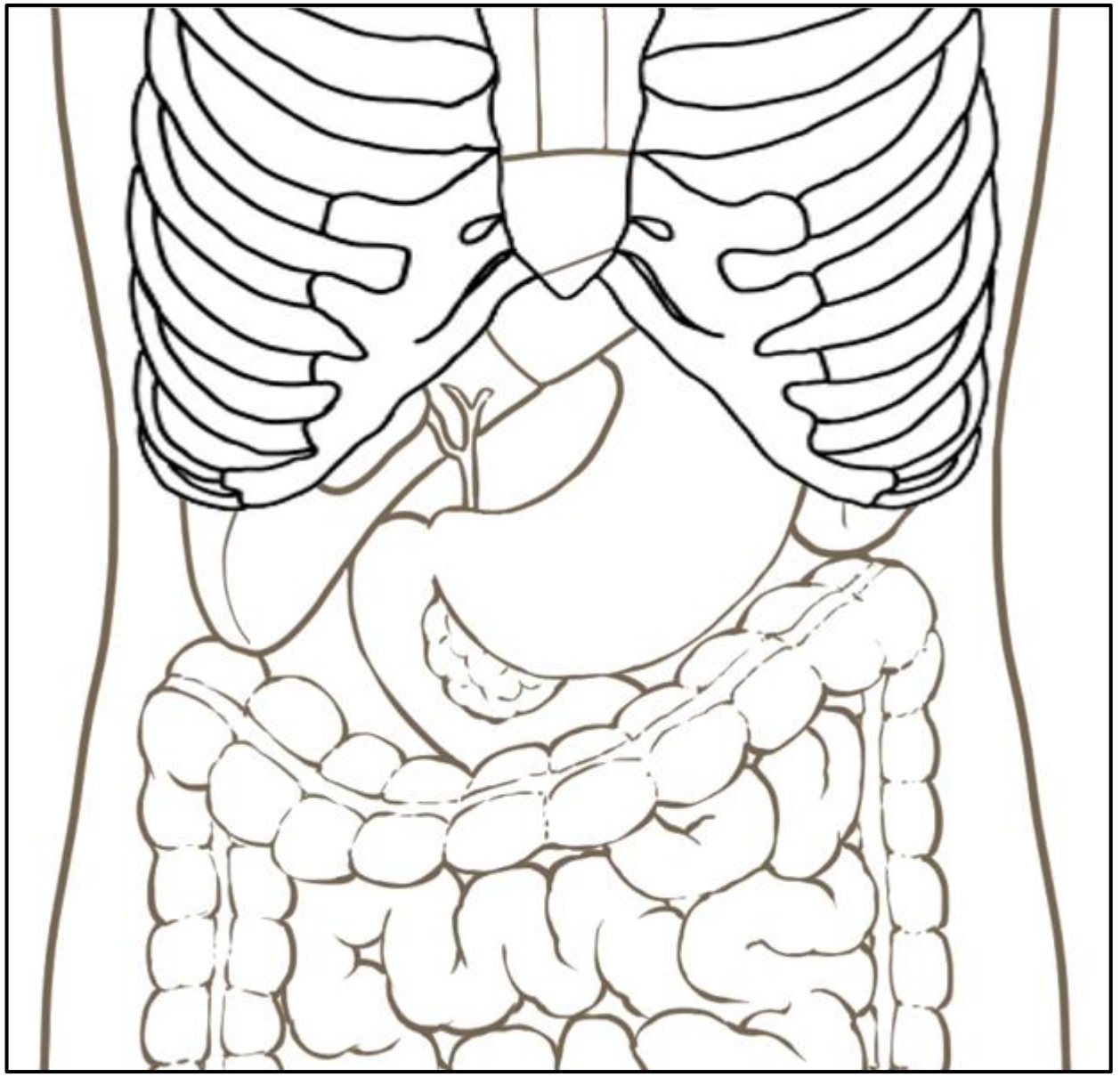

心窩部縦走査

まずは、

大動脈を見つけてみよう！

見つけやすいから

毎回、これをスタートに

しても良いかも

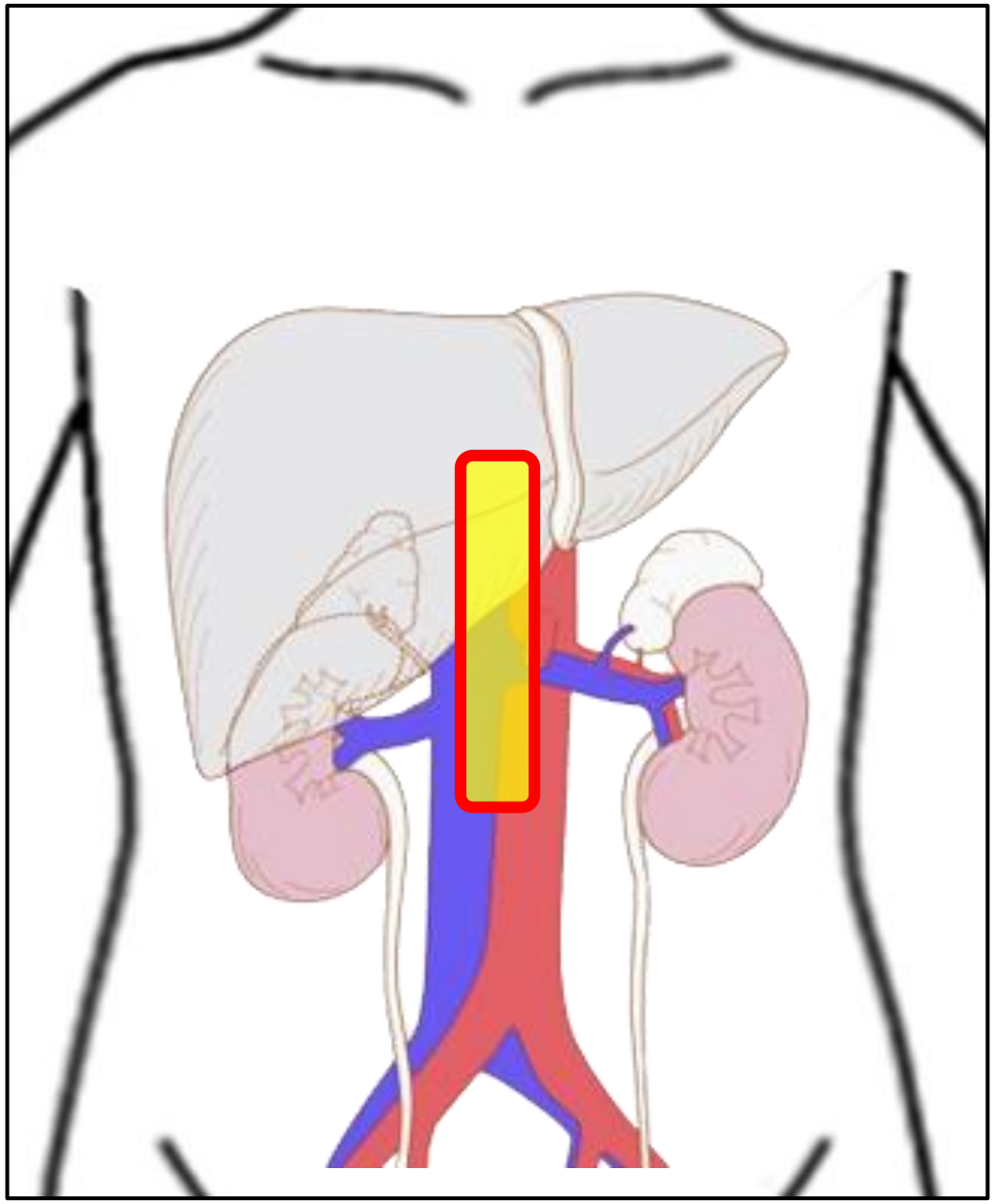

心窩部縦走査

大動脈

プローブ

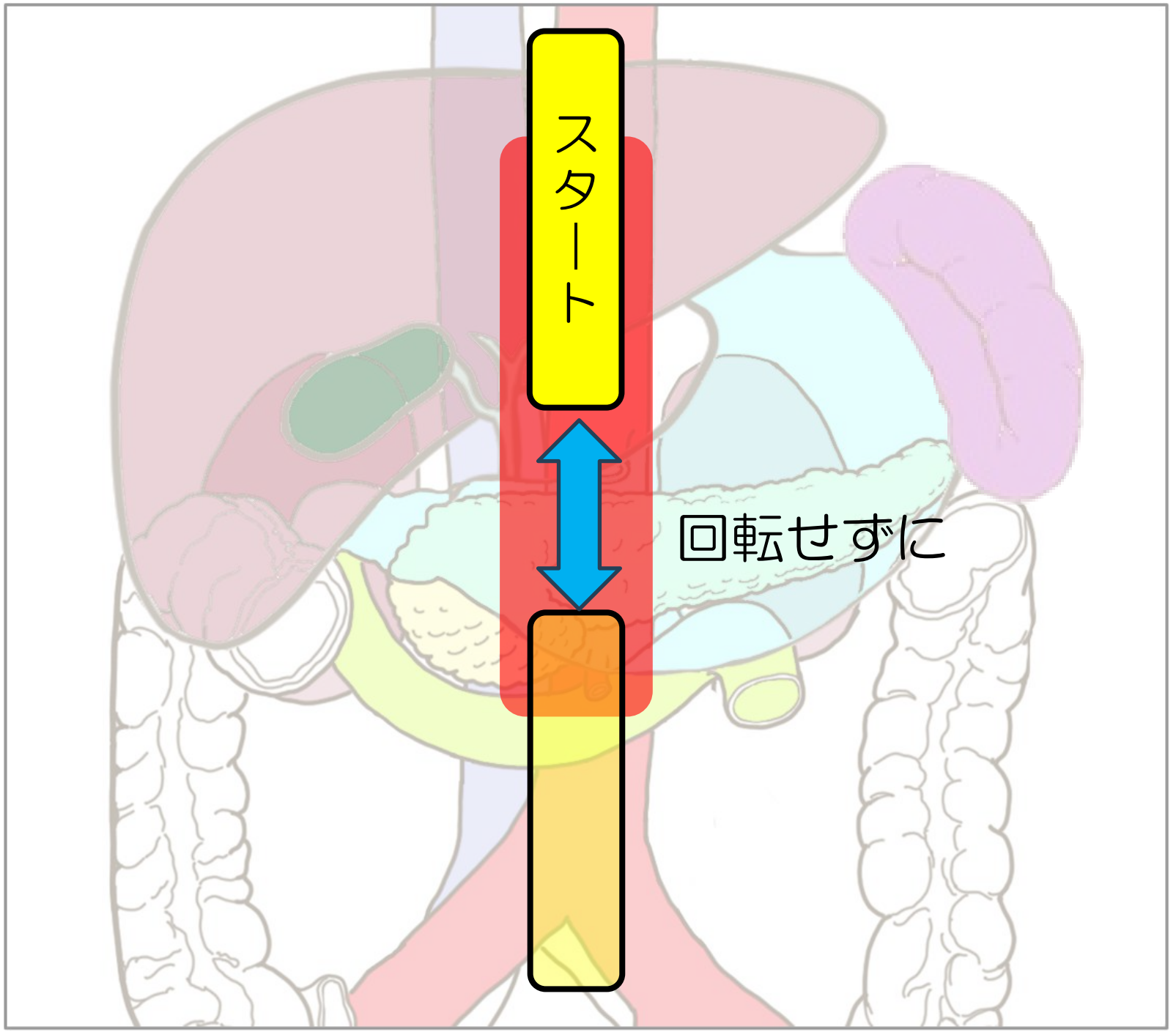

心窩部縦走査　「大動脈断面」

レポート05

CA：腹腔動脈

見えてる

肝臓　　すい臓　　大動脈

SMA　CA

心窩部縦走査

肝左葉外側区域

プローブ

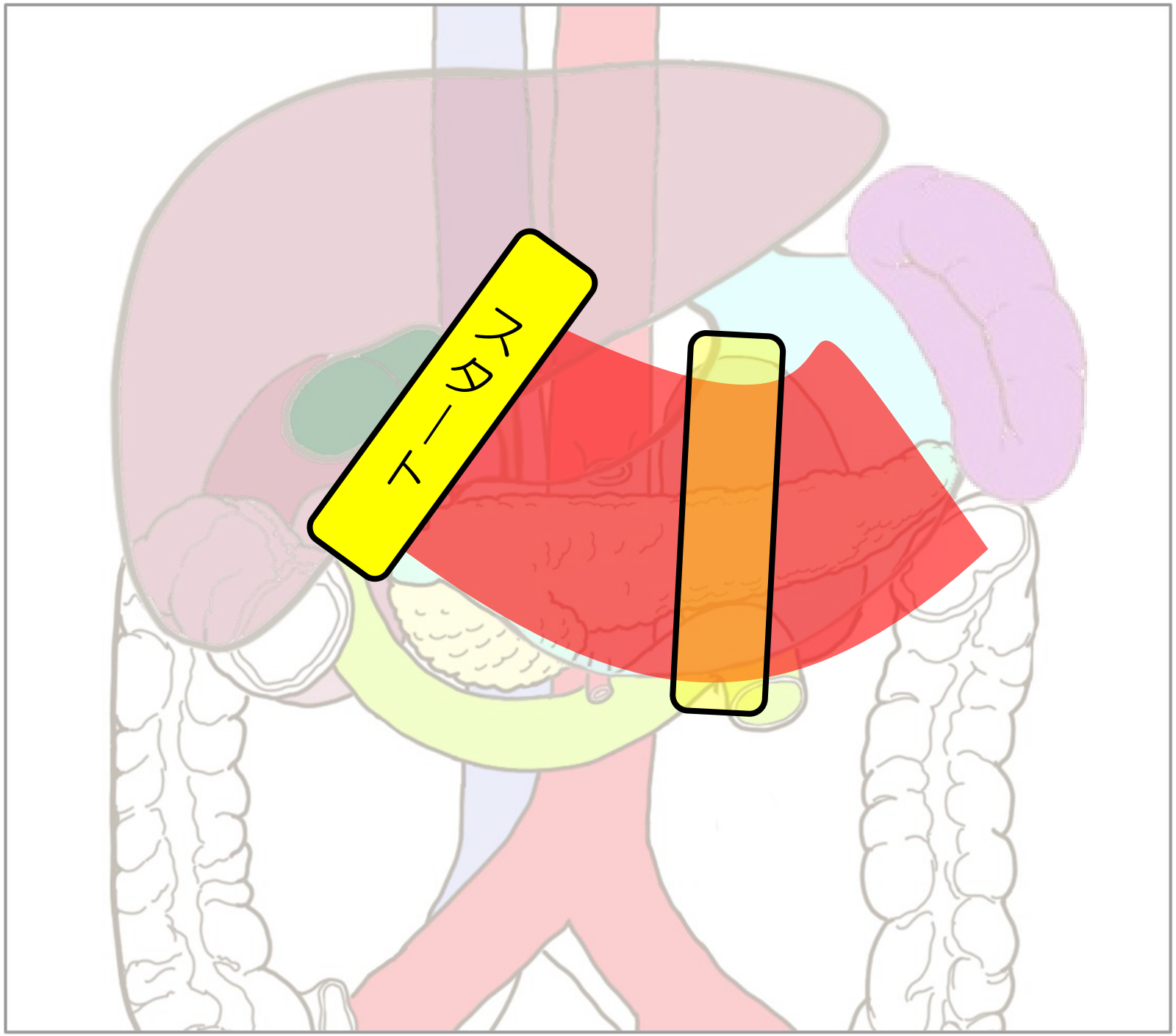

心窩部縦走査　「肝臓とすい臓」

レポート06

見えてる

肝臓　　すい臓　　胃

心窩部縦走査

肝左葉内側区域

プローブ

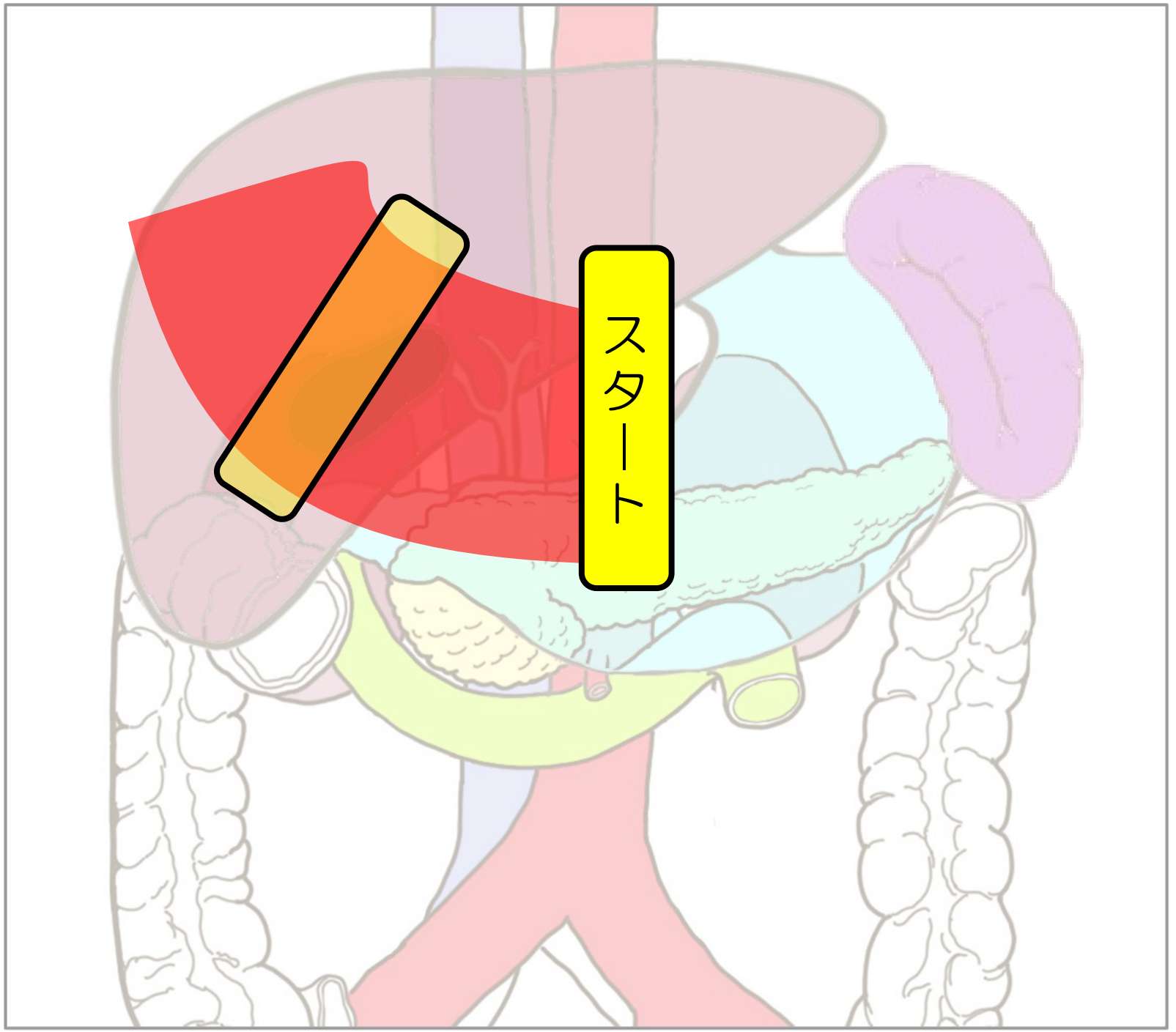

心窩部縦走査　「下大静脈　縦断」

レポート07

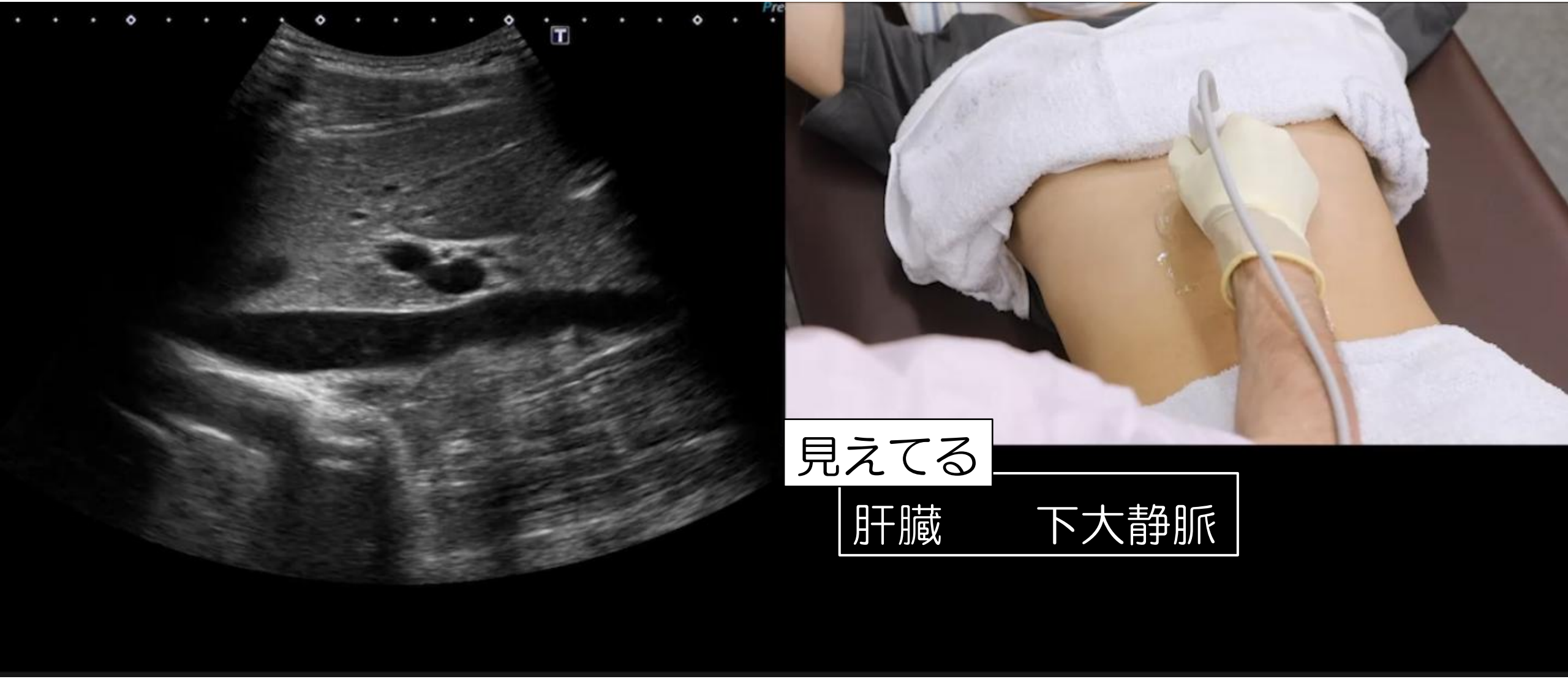

見えてる

肝臓　　下大静脈

心窩部縦走査

膵体尾部

プローブ

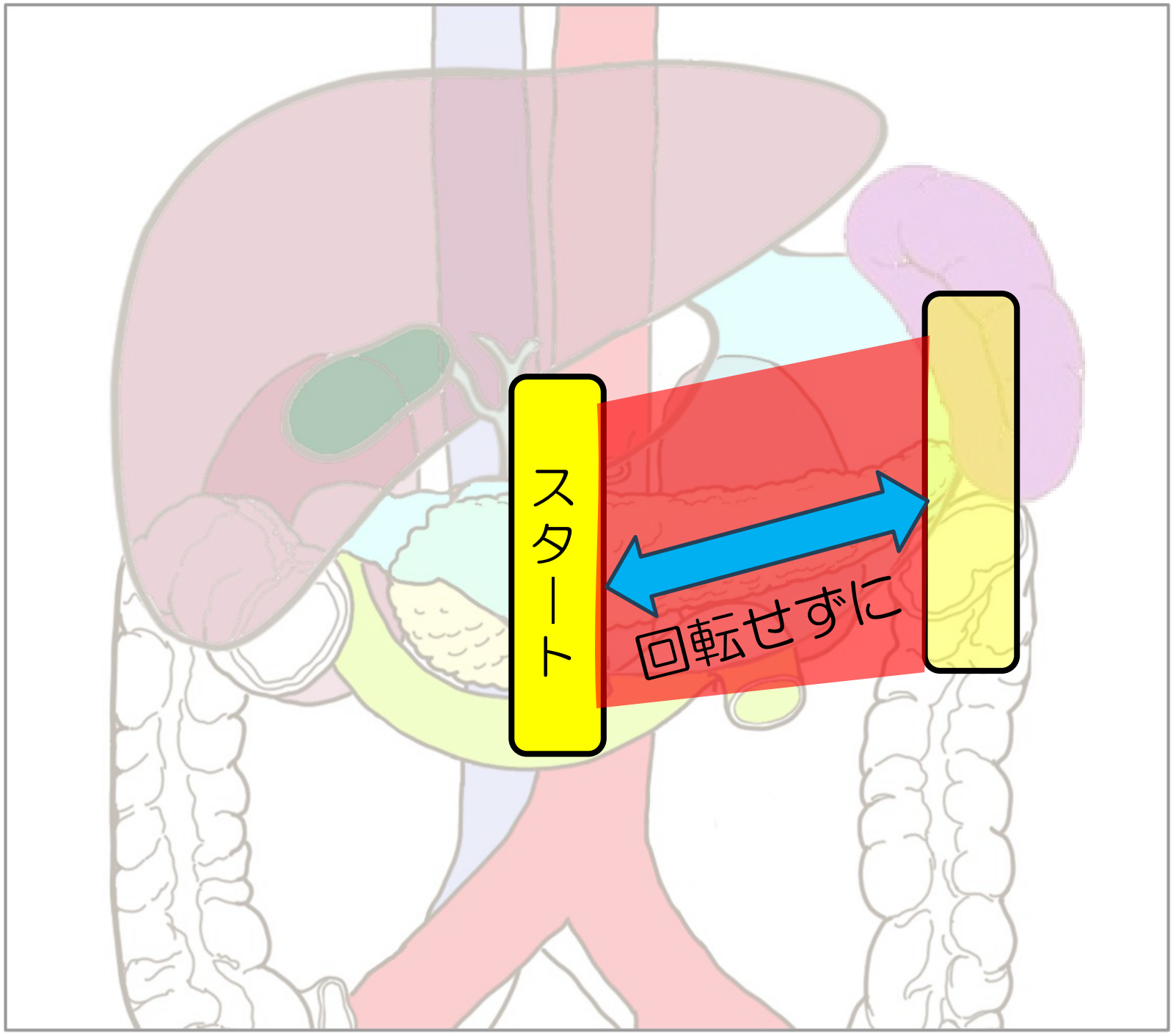

心窩部縦走査　「脾動脈・脾静脈の長軸」

レポート08

見えてる

肝臓	すい臓	胃
左腎臓	脾A	脾V

心窩部縦走査

膵頭体部

プローブ

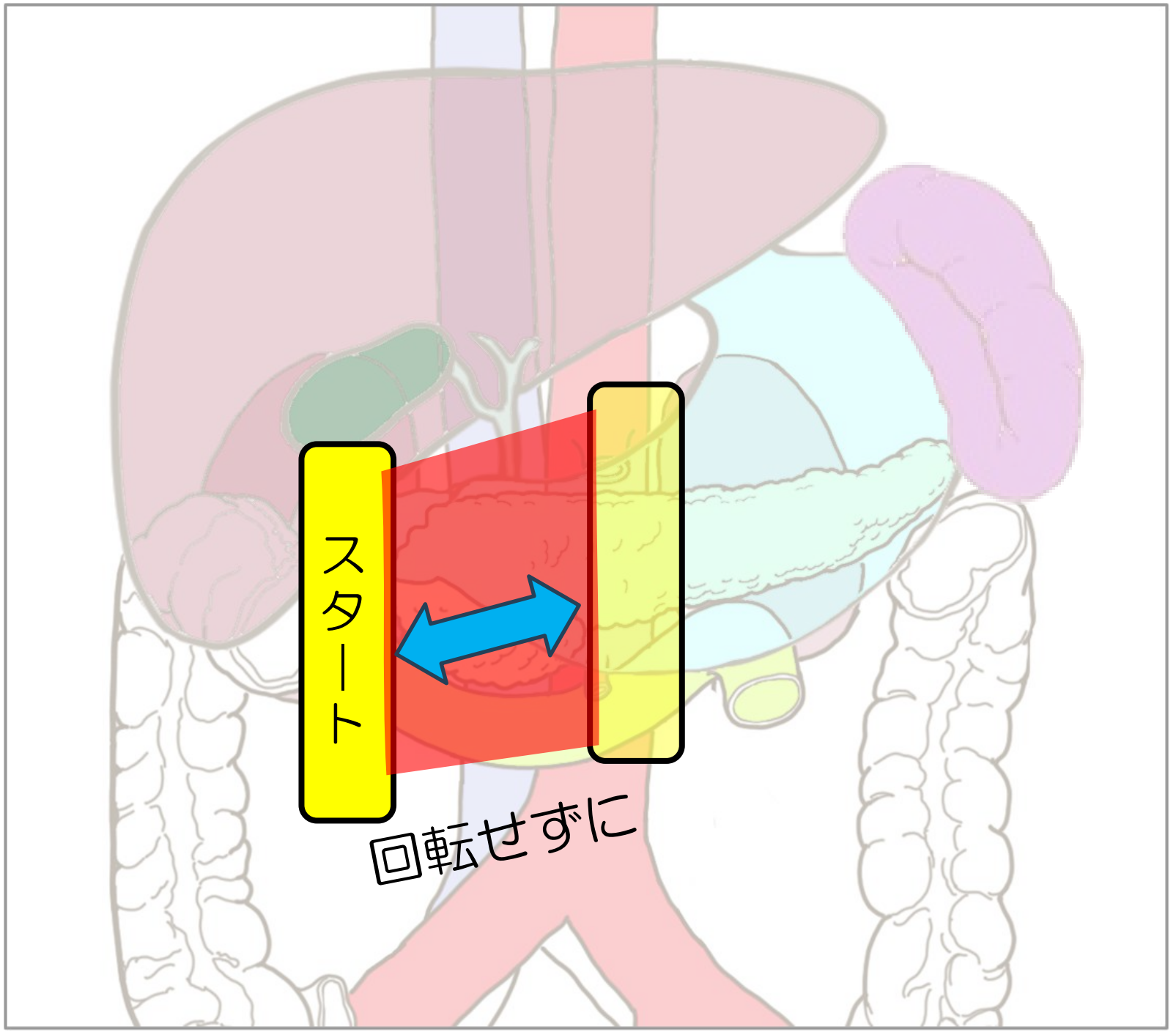

心窩部縦走査　「すい臓と上腸間膜動脈」

レポート09

見えてる

肝臓　　すい臓

大動脈　　SMA

心窩部縦走査　「すい臓と上腸間膜静脈」

レポート10

見えてる

肝臓　　すい臓　　胃

大動脈　SMV

心窩部縦走査　「すい臓と上腸間膜静脈」

レポート11

見えてる

肝臓　すい臓　胆のう　門脈

下大静脈　　胆管（ムズイ）

「腹部消化管」

心窩部縦走査

心窩部横走査

左肋間走査

右肋骨弓下縦走査

右肋骨弓下横走査

右肋間走査

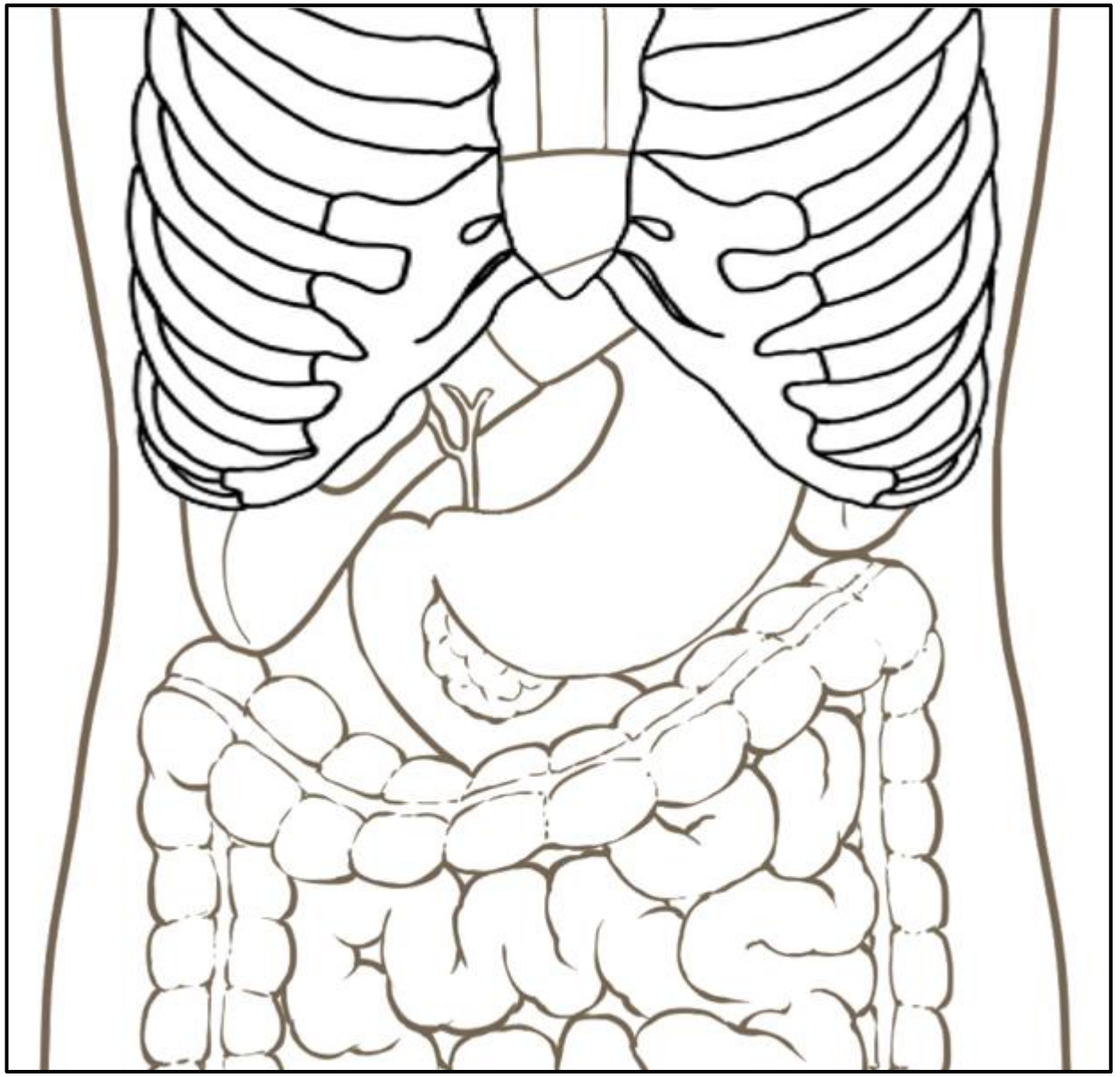

心窩部横走査

肝左葉外側区域

プローブ

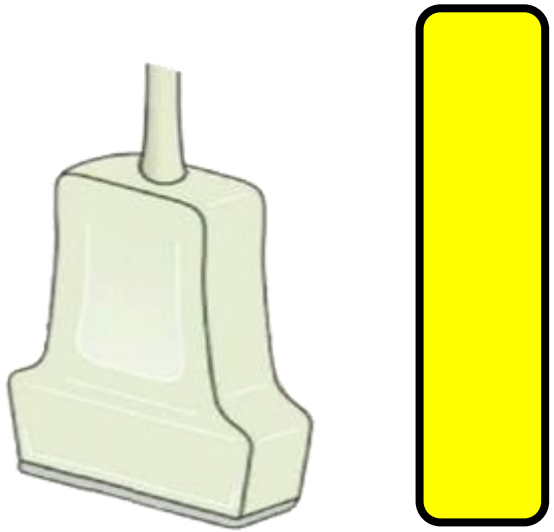

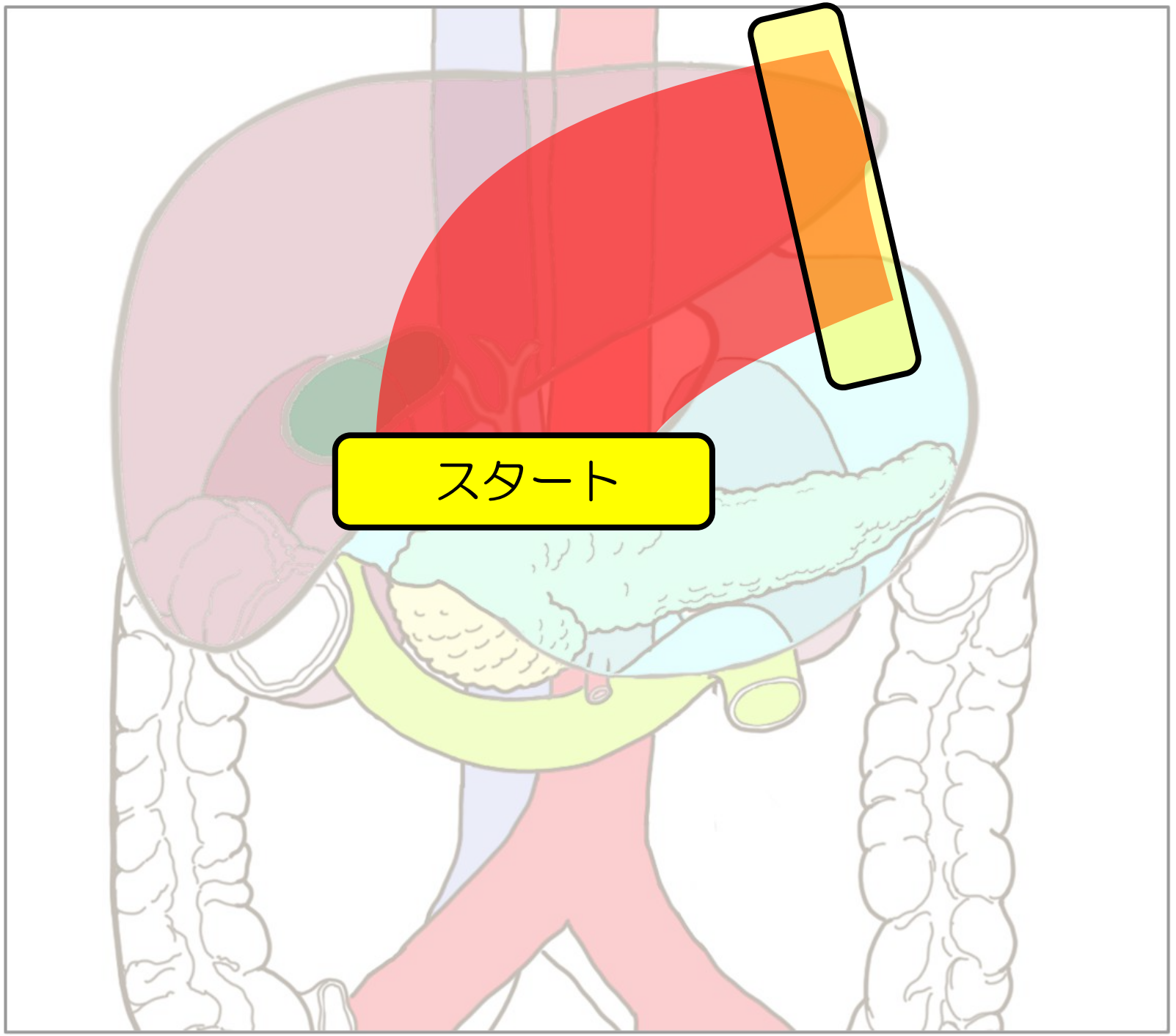

心窩部横走査　「下大静脈と左肝静脈と中肝静脈」

レポート12

見えてる

肝臓　胃

左肝V　中肝V　右肝V

心窩部横走査　「下大静脈と門脈」

レポート13

見えてる

肝臓　大動脈　下大静脈

門脈　S1　S3

心窩部横走査　「肝左葉と胃」

レポート14

見えてる

肝臓　胃

心窩部横走査

肝左葉内側区域

プローブ

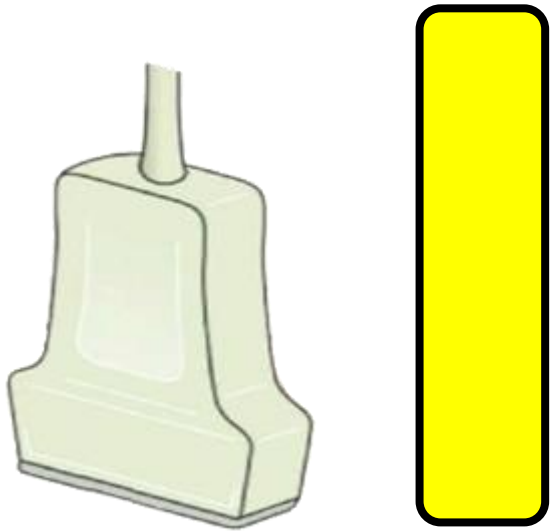

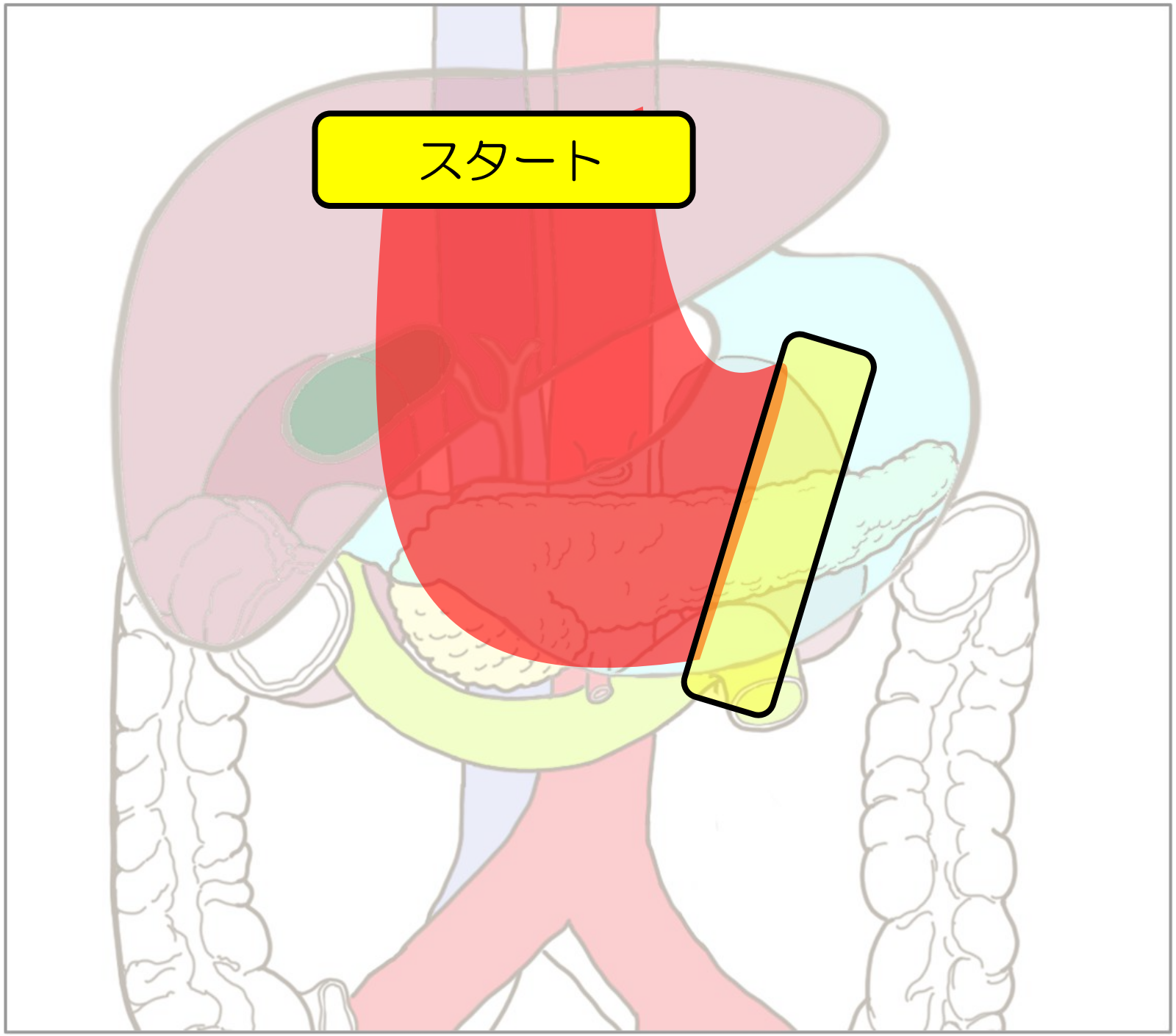

心窩部横走査　「右肝静脈と中肝静脈と左肝静脈」

レポート15

めっちゃ重要！

見えてる

肝臓　下大静脈

左肝V　中肝V　右肝V

心窩部横走査　「右肝静脈と中肝静脈と左肝静脈」

レポート15

めっちゃ重要！

見えてる

肝臓　下大静脈

左肝V　中肝V　右肝V

「肝臓」　亜区域（クイノー分類）

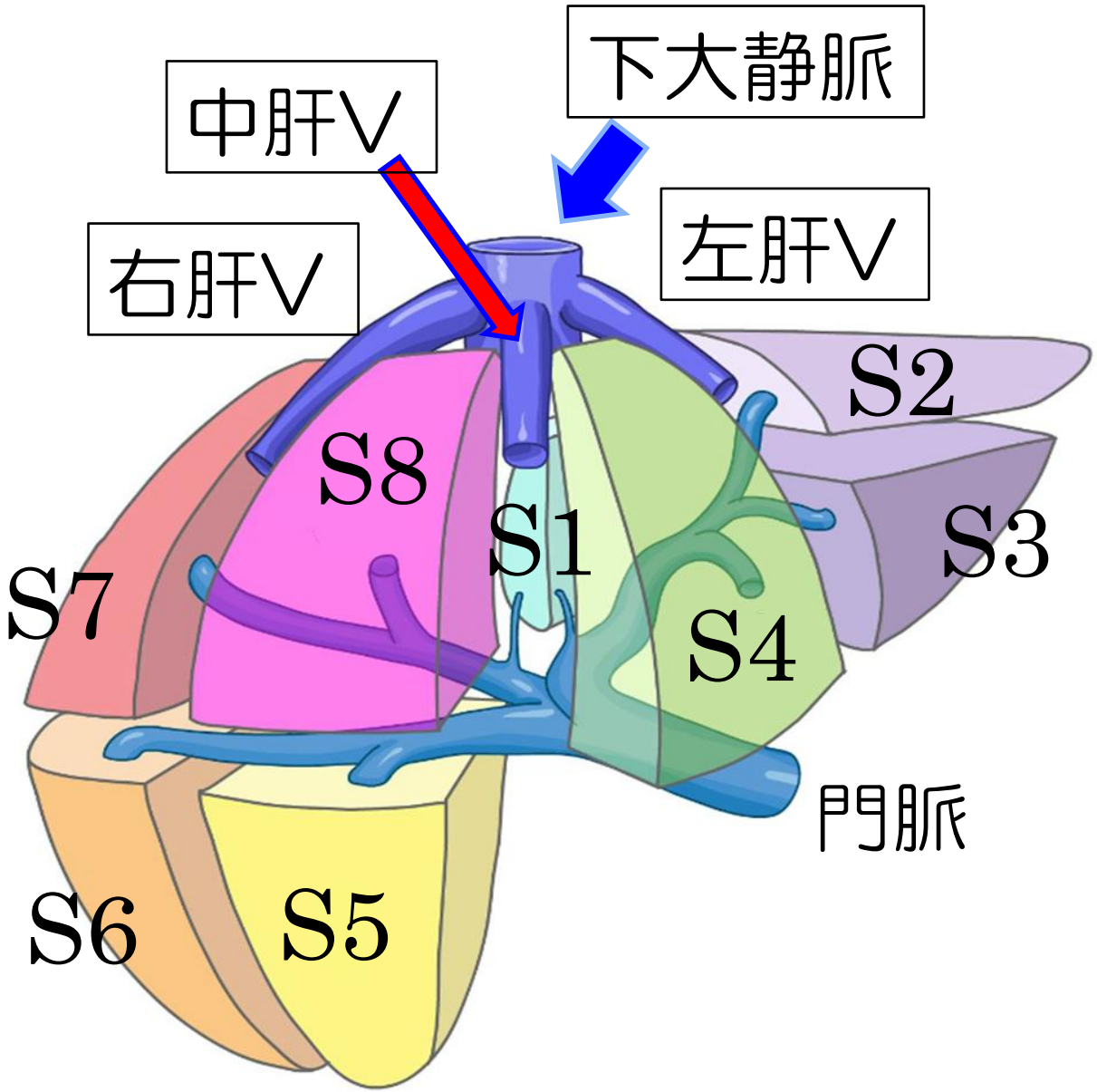

左葉
- S1：内側区域(尾状葉)
- S2：外側区域
- S3：外側区域
- S4：内側区域(方形葉)

右葉
- S5：前区域
- S6：後区域
- S7：後区域
- S8：前区域

心窩部横走査　「右肝静脈と中肝静脈と左肝静脈」

レポート15

めっちゃ重要！

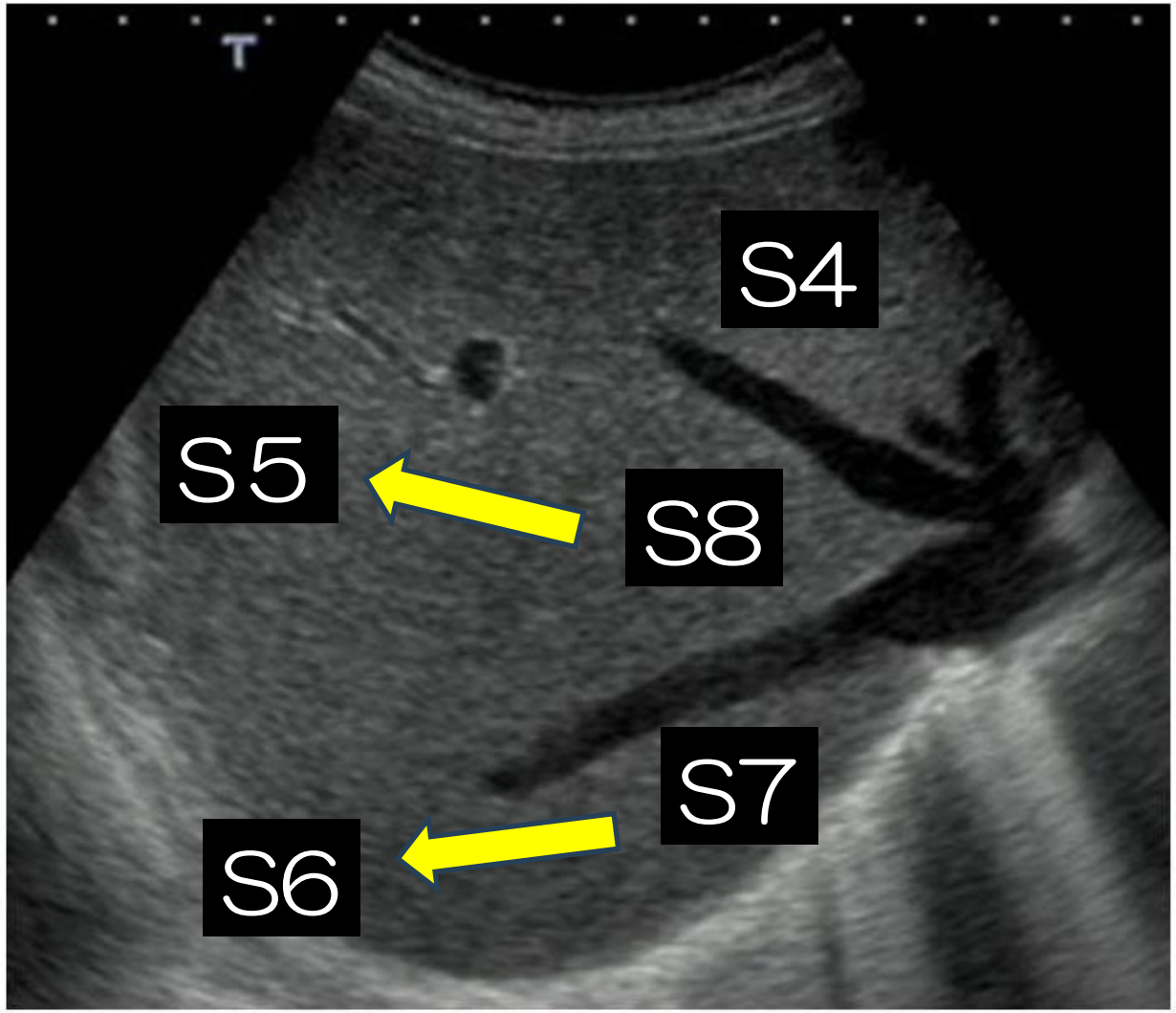

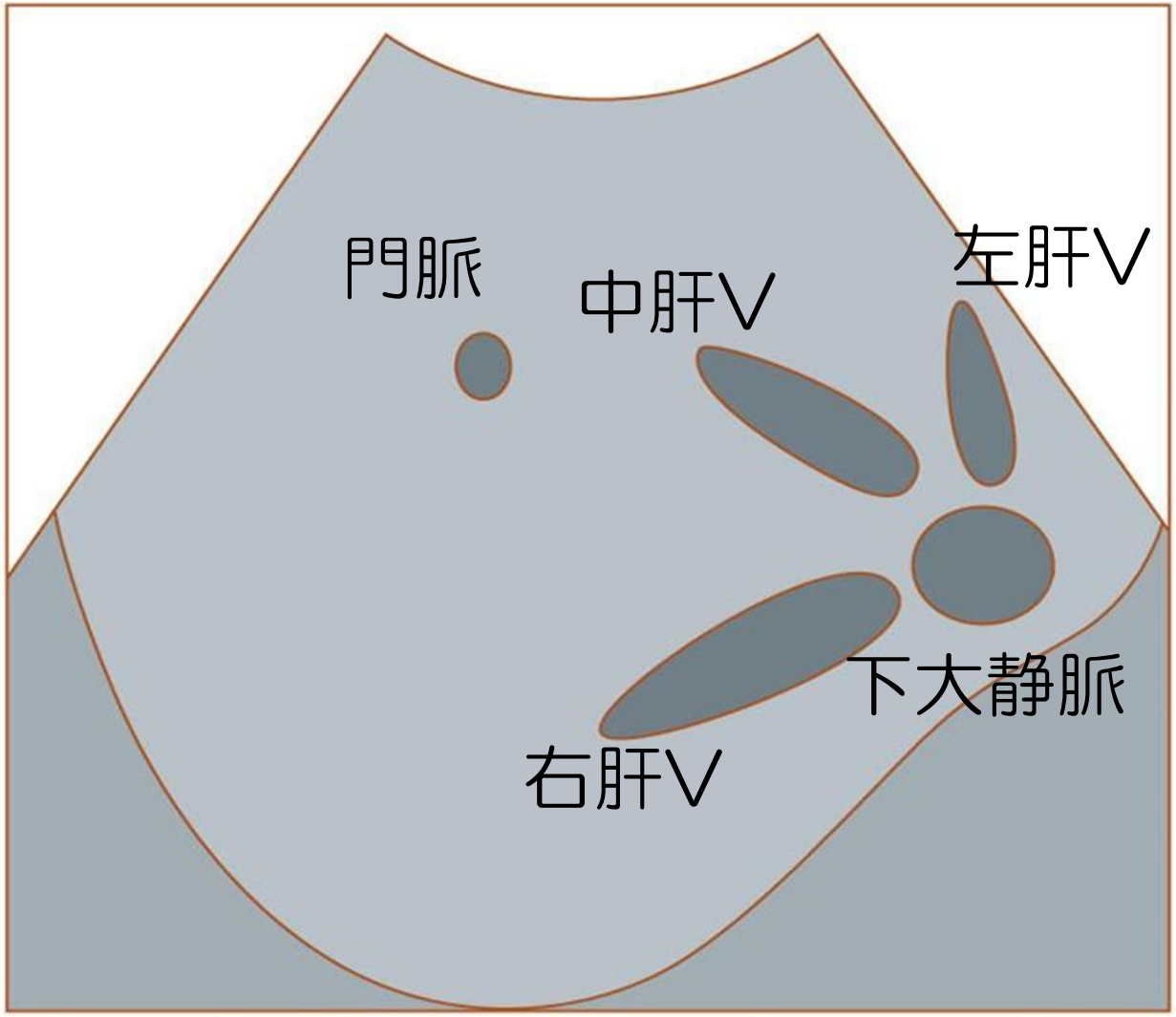

心窩部横走査　「下大静脈と門脈」

レポート16

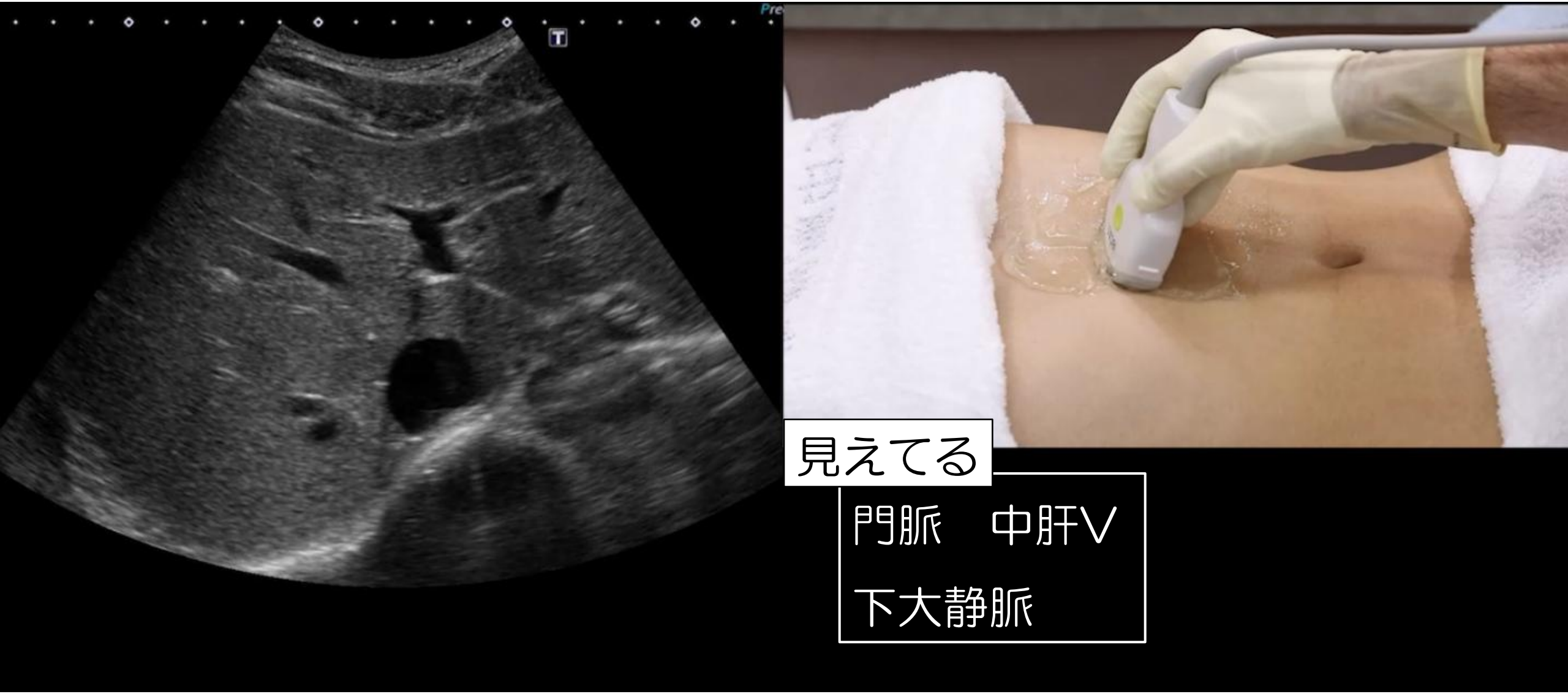

見えてる

門脈　中肝V

下大静脈

心窩部横走査

膵体尾部

プローブ

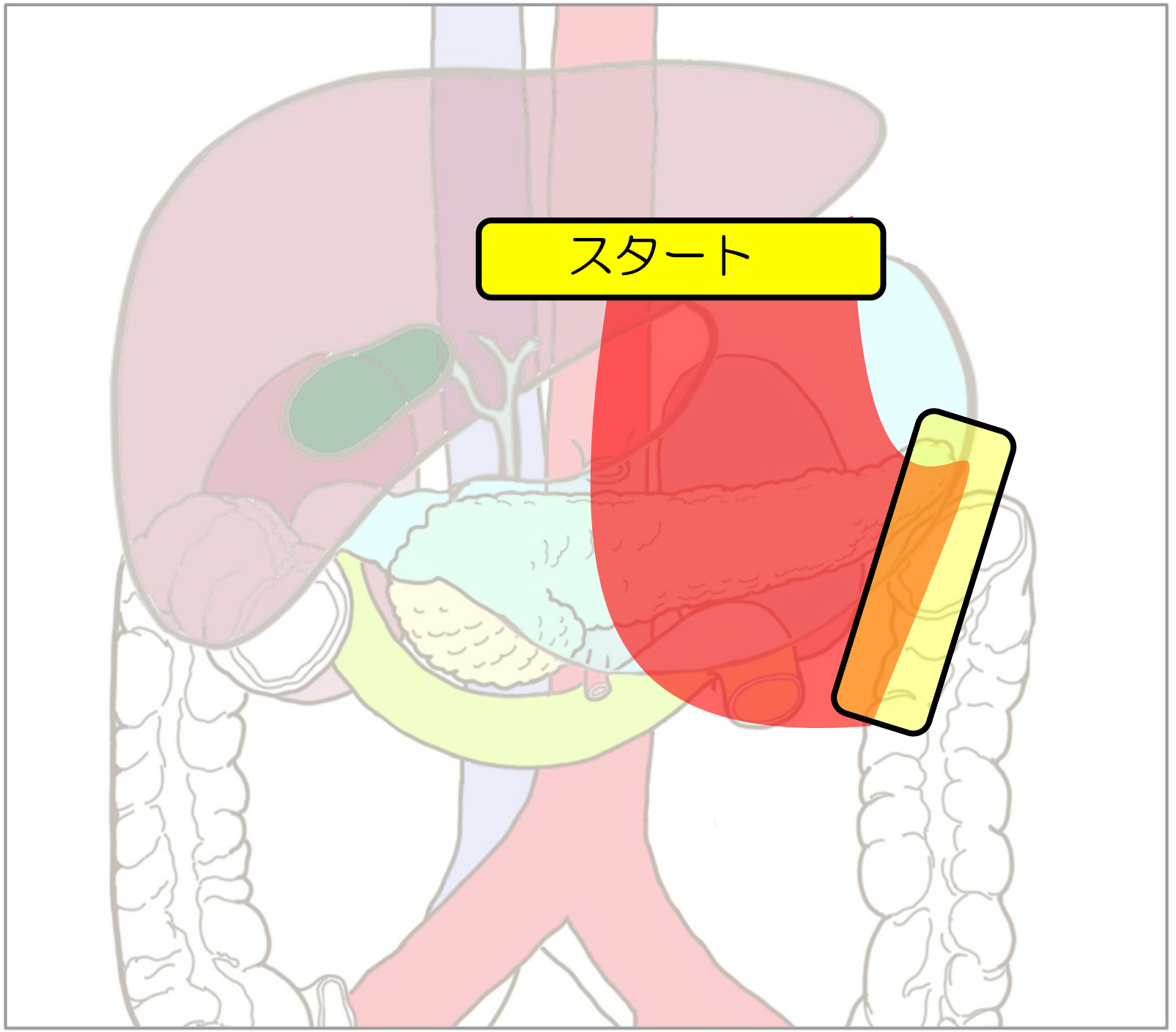

心窩部横走査　「脾静脈とすい臓」

レポート17

見えてる

胃　すい臓　大動脈

SMA　脾V

心窩部横走査　「脾静脈とすい臓」

レポート17

見えてる

胃　すい臓　大動脈

SMA　脾V

心窩部横走査　「脾静脈とすい臓」

レポート18

見えてる

すい尾　すい管（ムズイ）

SMA　SMV　脾V

心窩部横走査

膵頭体部

プローブ

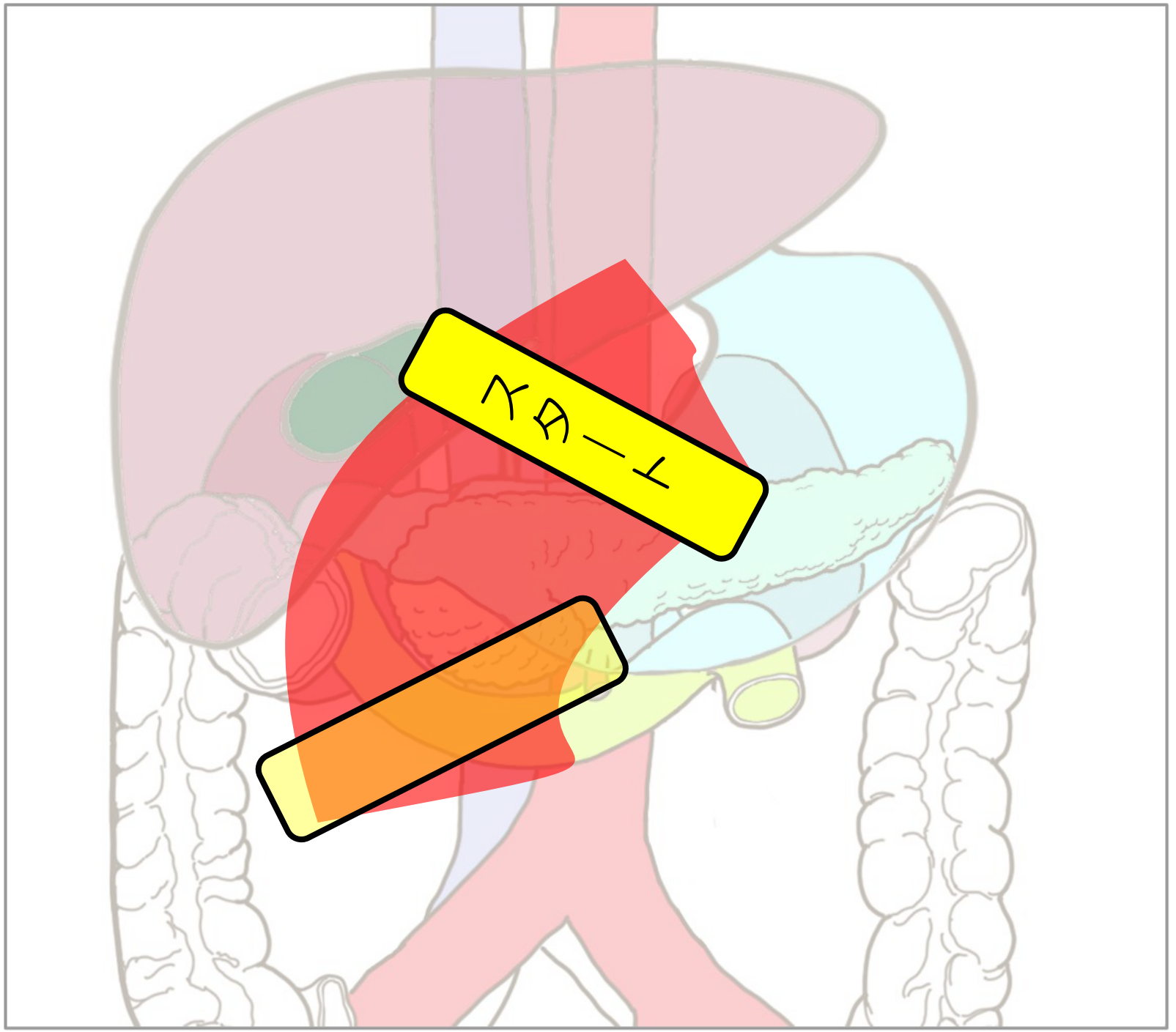

心窩部横走査　「下大静脈とすい臓」

レポート19

見えてる

肝臓　すい臓

下大静脈

「腹部消化管」

心窩部縦走査

心窩部横走査

左肋間走査

右肋骨弓下縦走査

右肋骨弓下横走査

右肋間走査

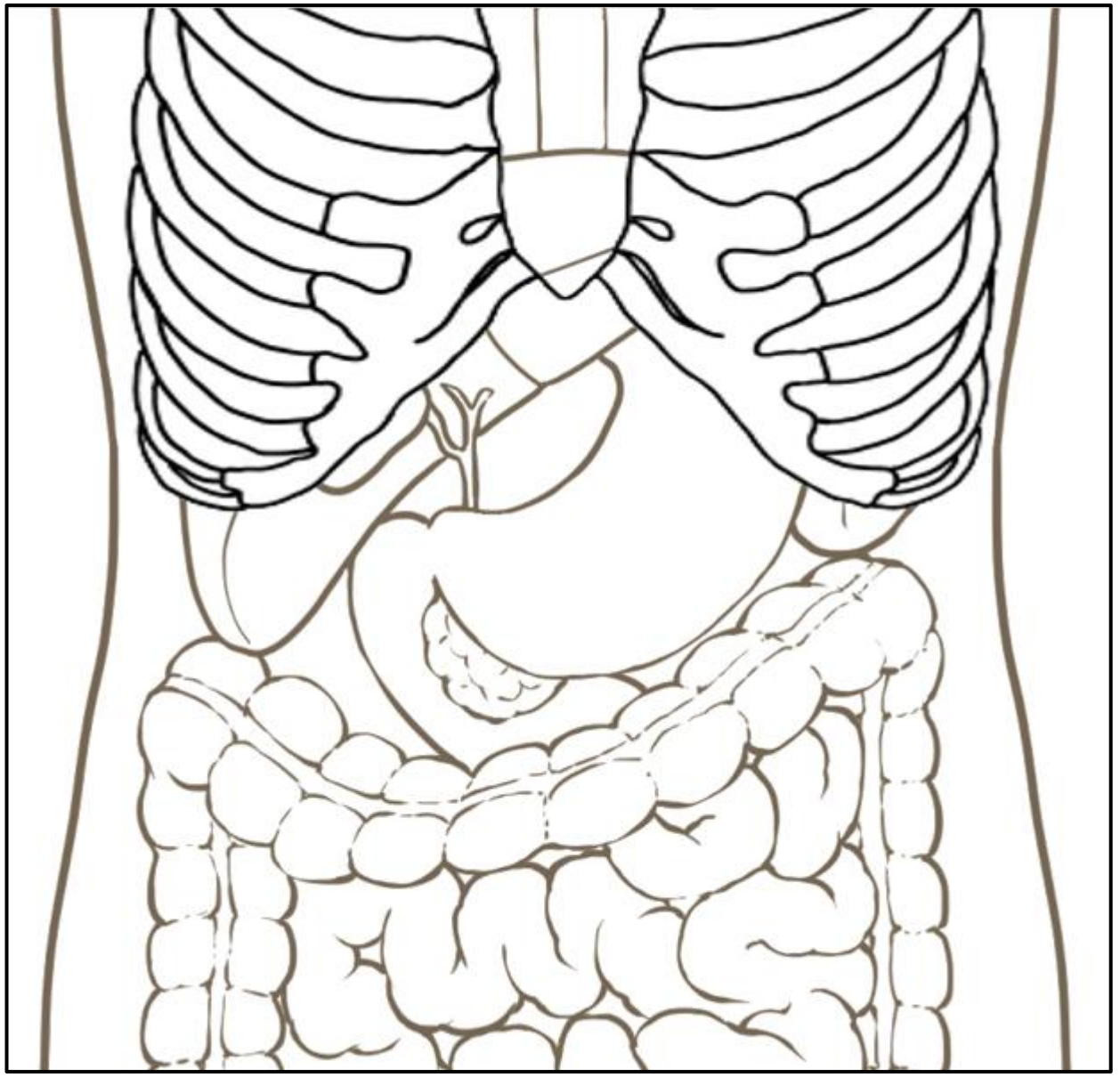

左肋間走査

左腎・脾臓

プローブ

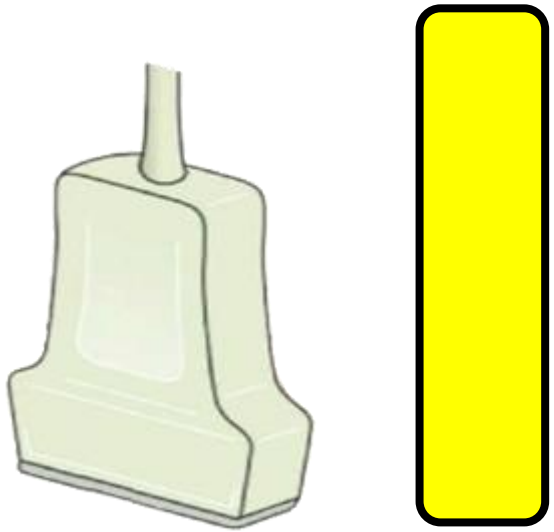

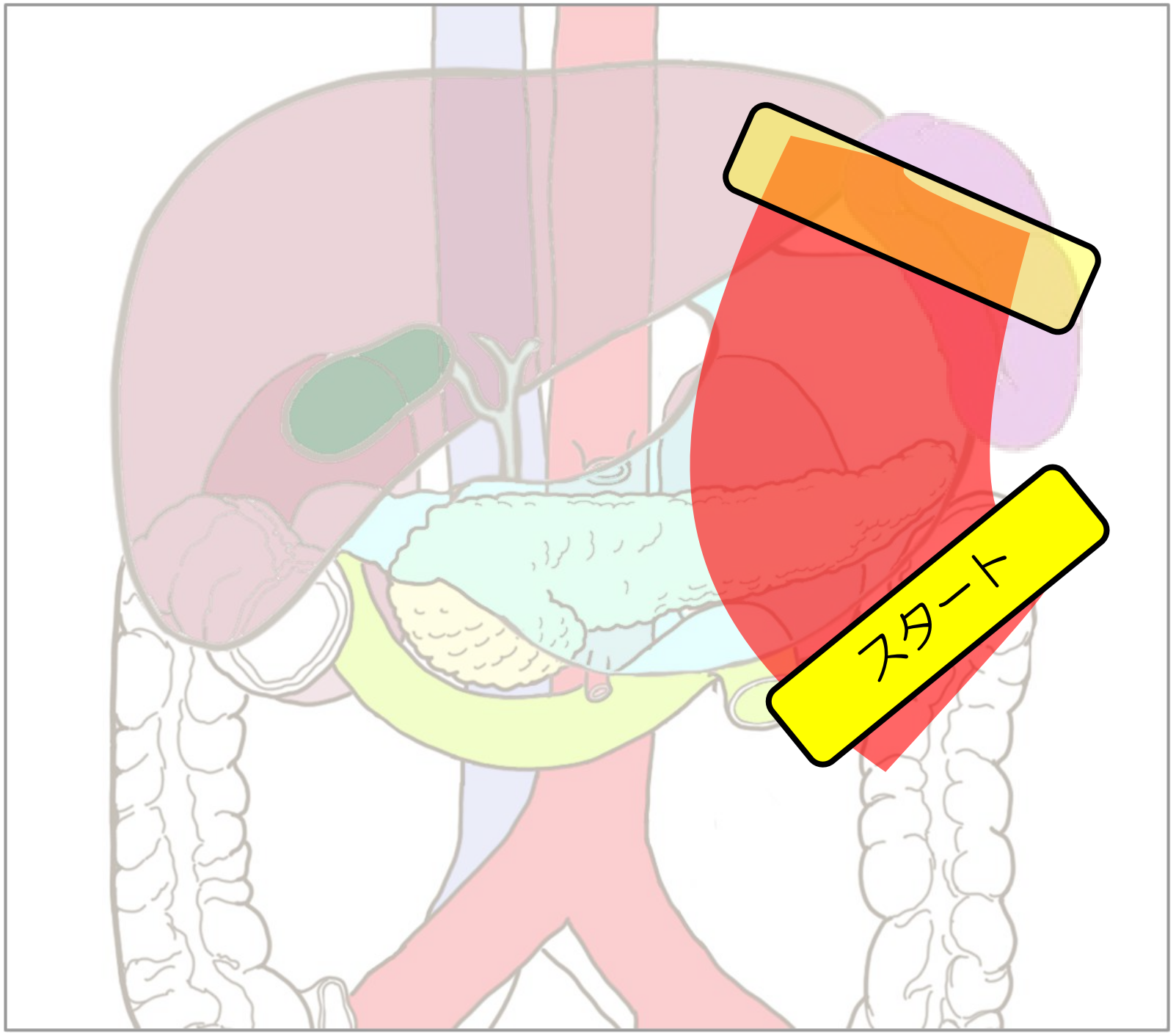

心窩部横走査　「脾臓と左腎臓」

レポート20

見えてる

脾臓　左腎臓（一部）

心窩部横走査　「脾臓と左腎臓」

レポート21

見えてる

脾臓　左腎臓

心窩部横走査　「脾臓と左腎臓」

レポート21

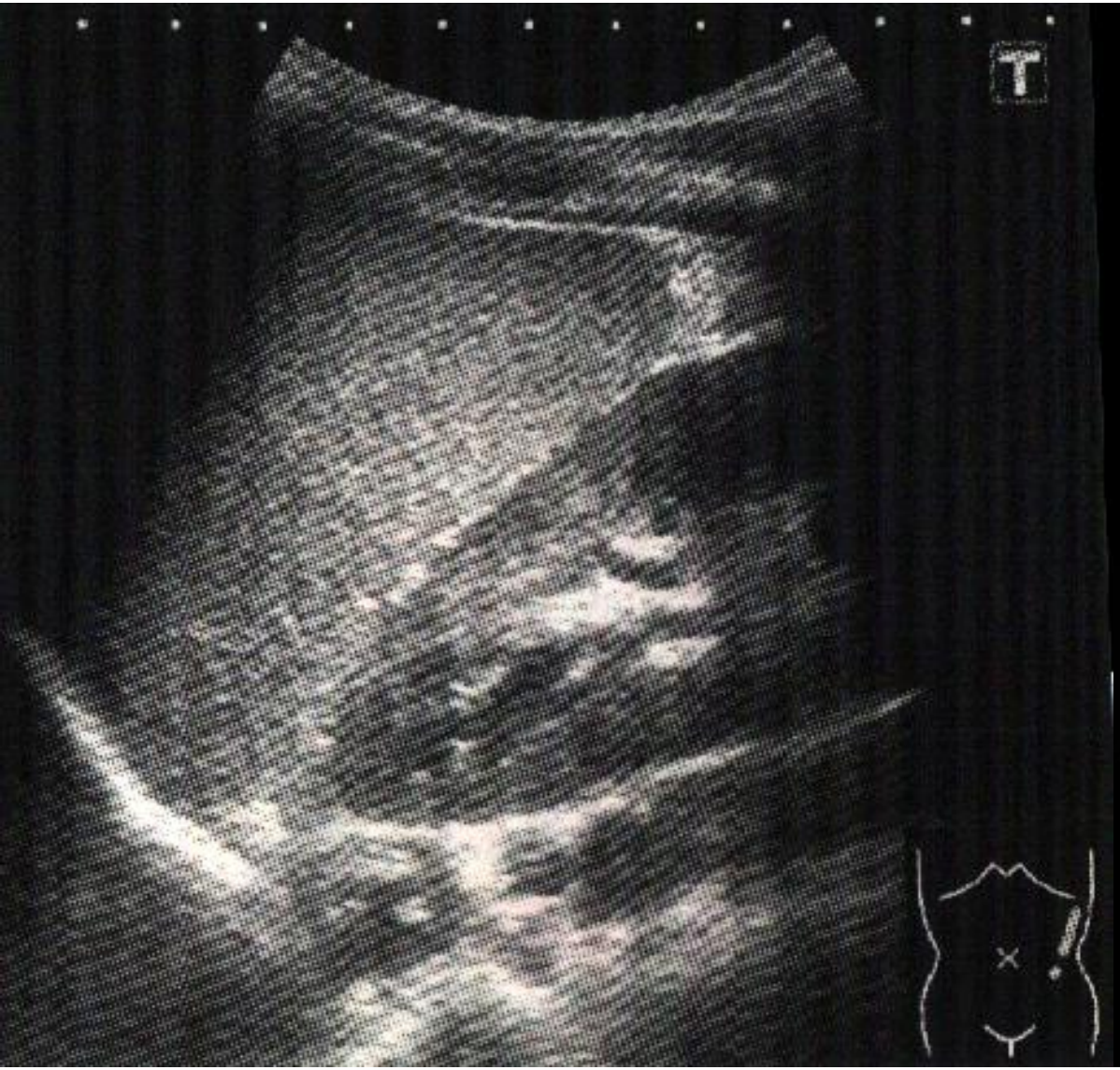

見えてる

脾臓　左腎臓

心窩部横走査　「左腎臓の長軸」

レポート22

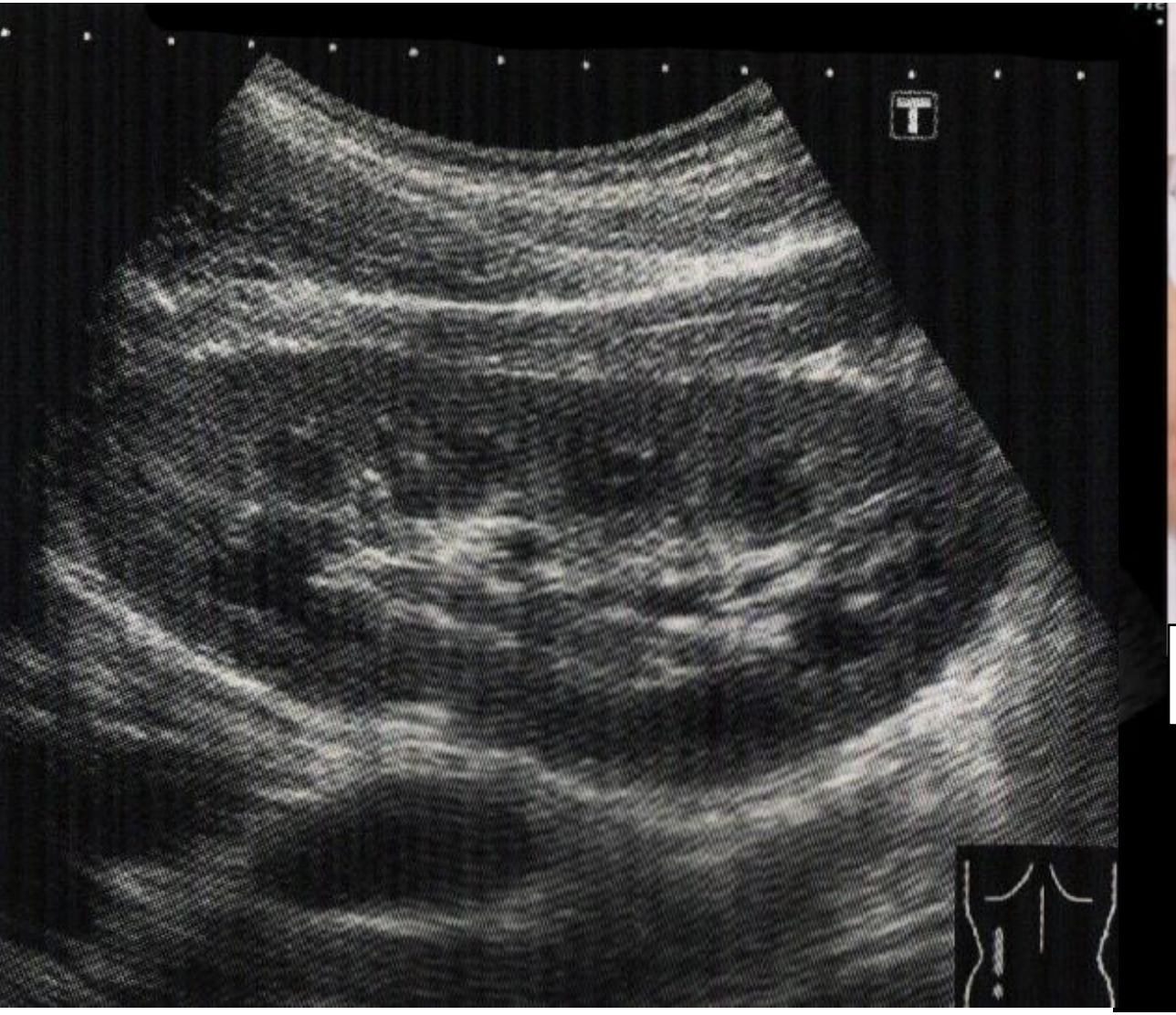

見えてる

左腎臓

心窩部横走査　「脾臓と脾静脈」

レポート23

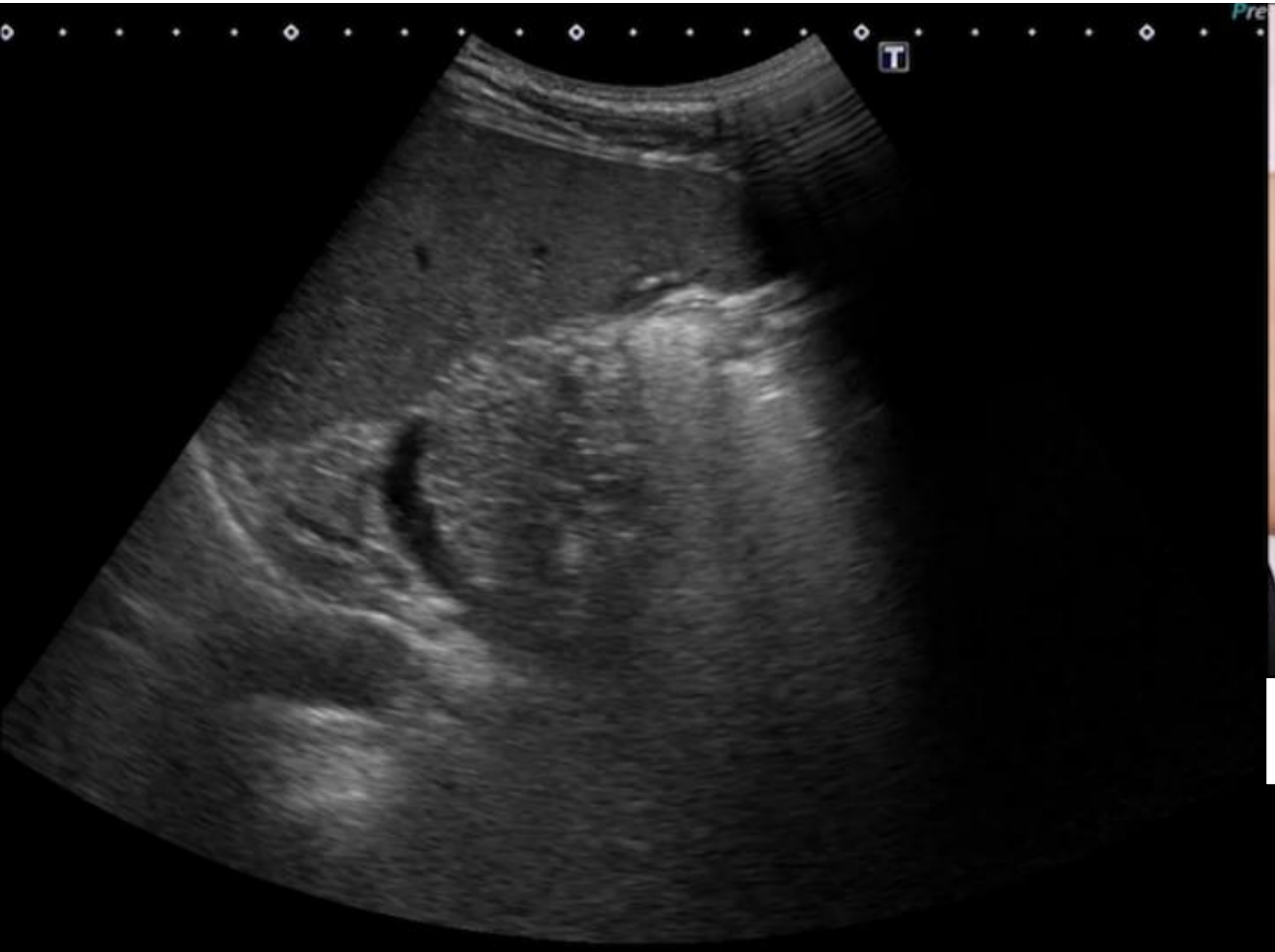

見えてる

脾臓　すい臓　脾V

「腹部消化管」

心窩部縦走査

心窩部横走査

左肋間走査

右肋骨弓下縦走査

右肋骨弓下横走査

右肋間走査

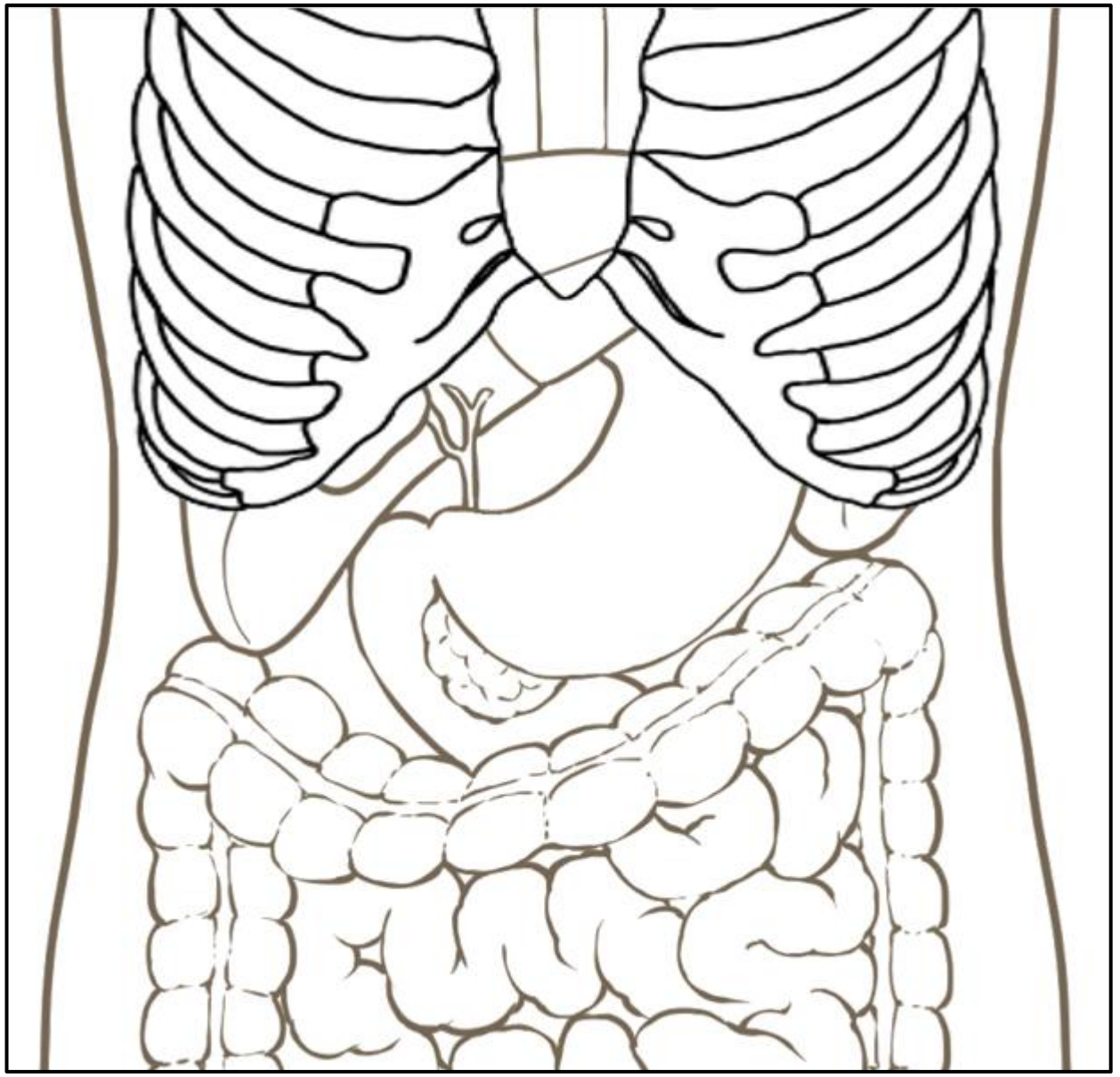

右肋骨弓下縦走査

肝右葉・右腎

プローブ

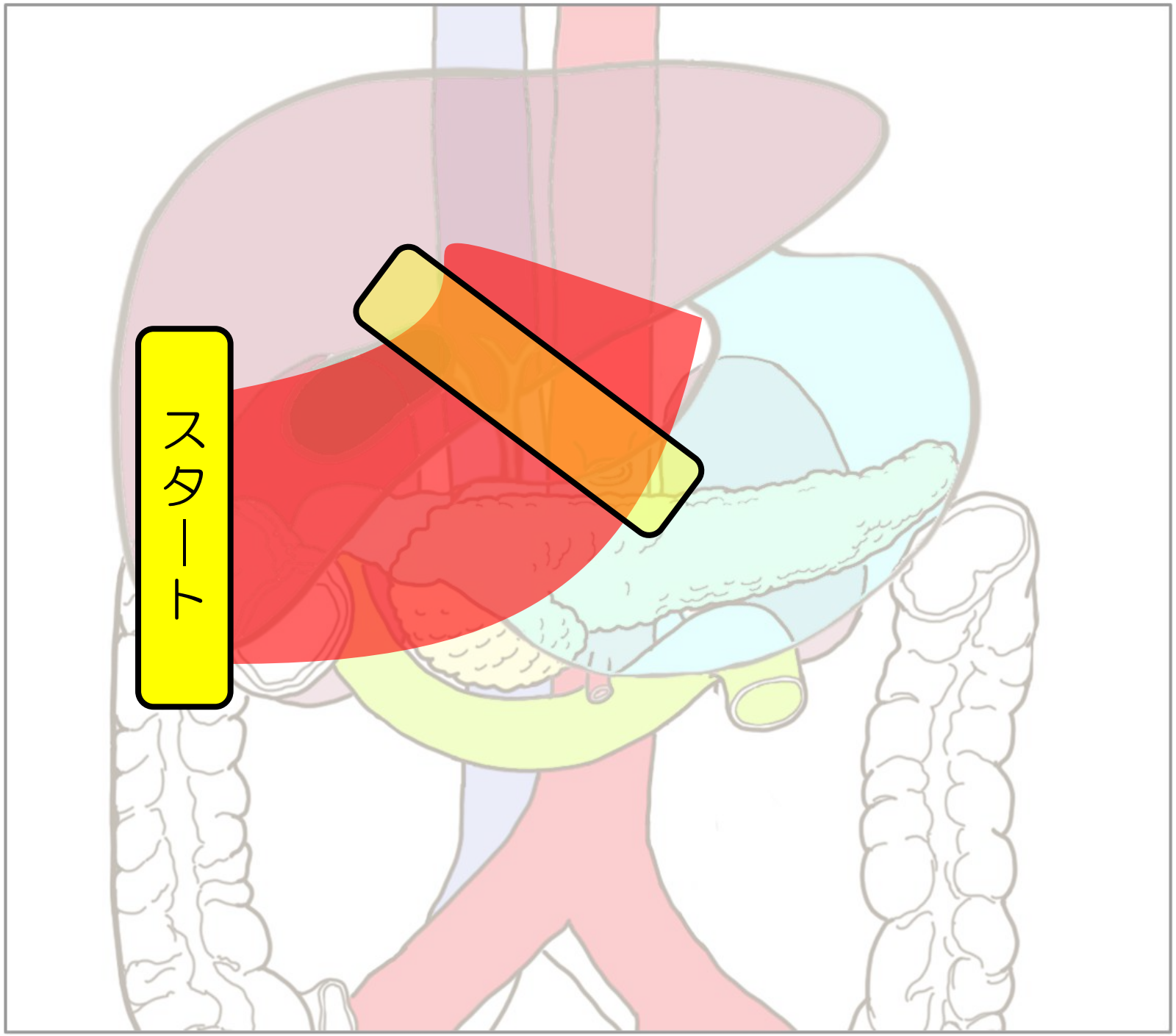

右肋骨弓下縦走査　「肝臓と右腎臓の長軸」

レポート24

見えてる

肝臓　右腎臓（長軸）

右肋骨弓下縦走査　「肝臓と右腎臓の短軸」

レポート25

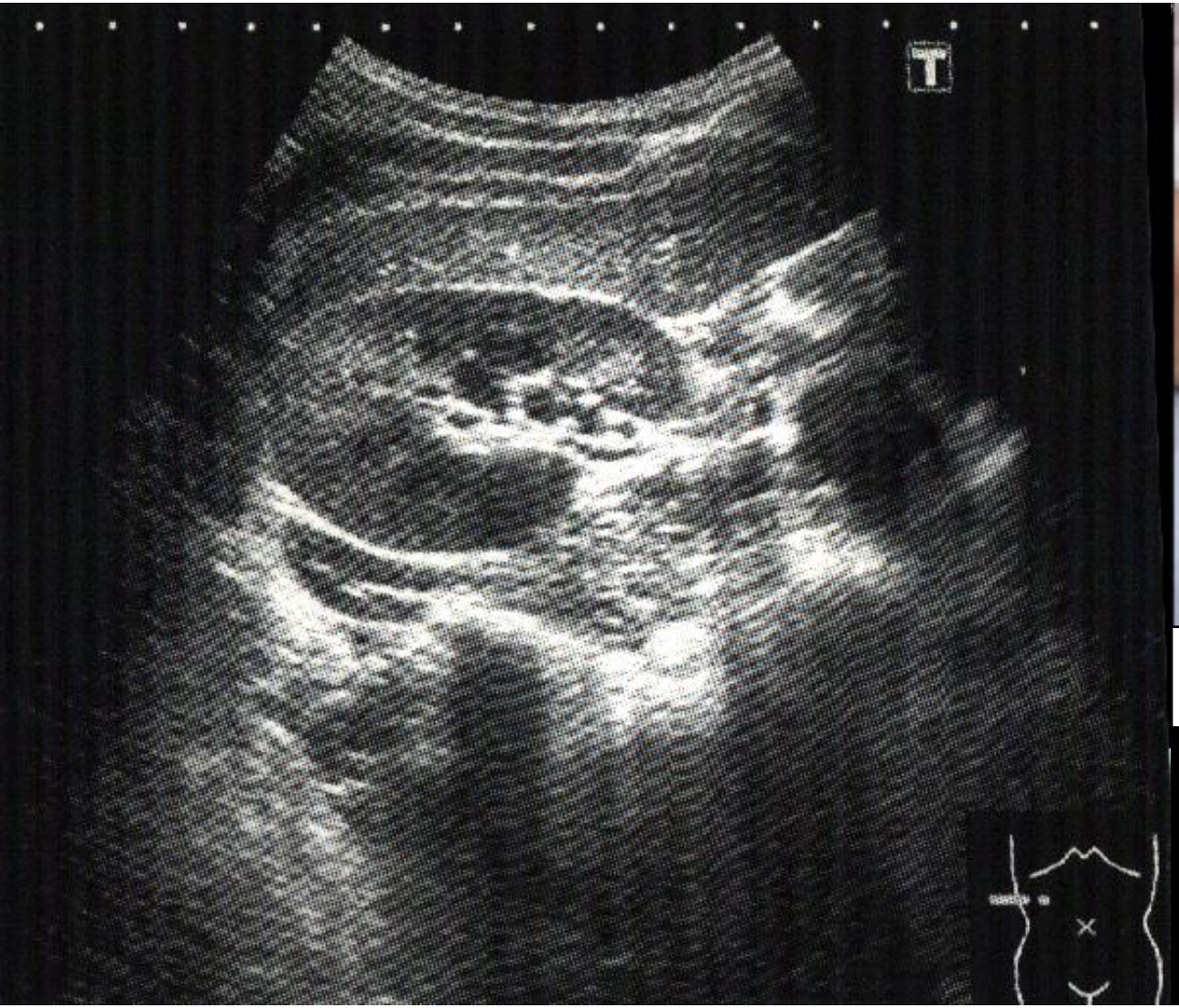

見えてる

肝臓　右腎臓（短軸）

右肋骨弓下縦走査　「門脈と下大静脈」

レポート26

見えてる

肝臓　下大静脈

門脈（肝外）

右肋骨弓下縦走査

胆のう

プローブ

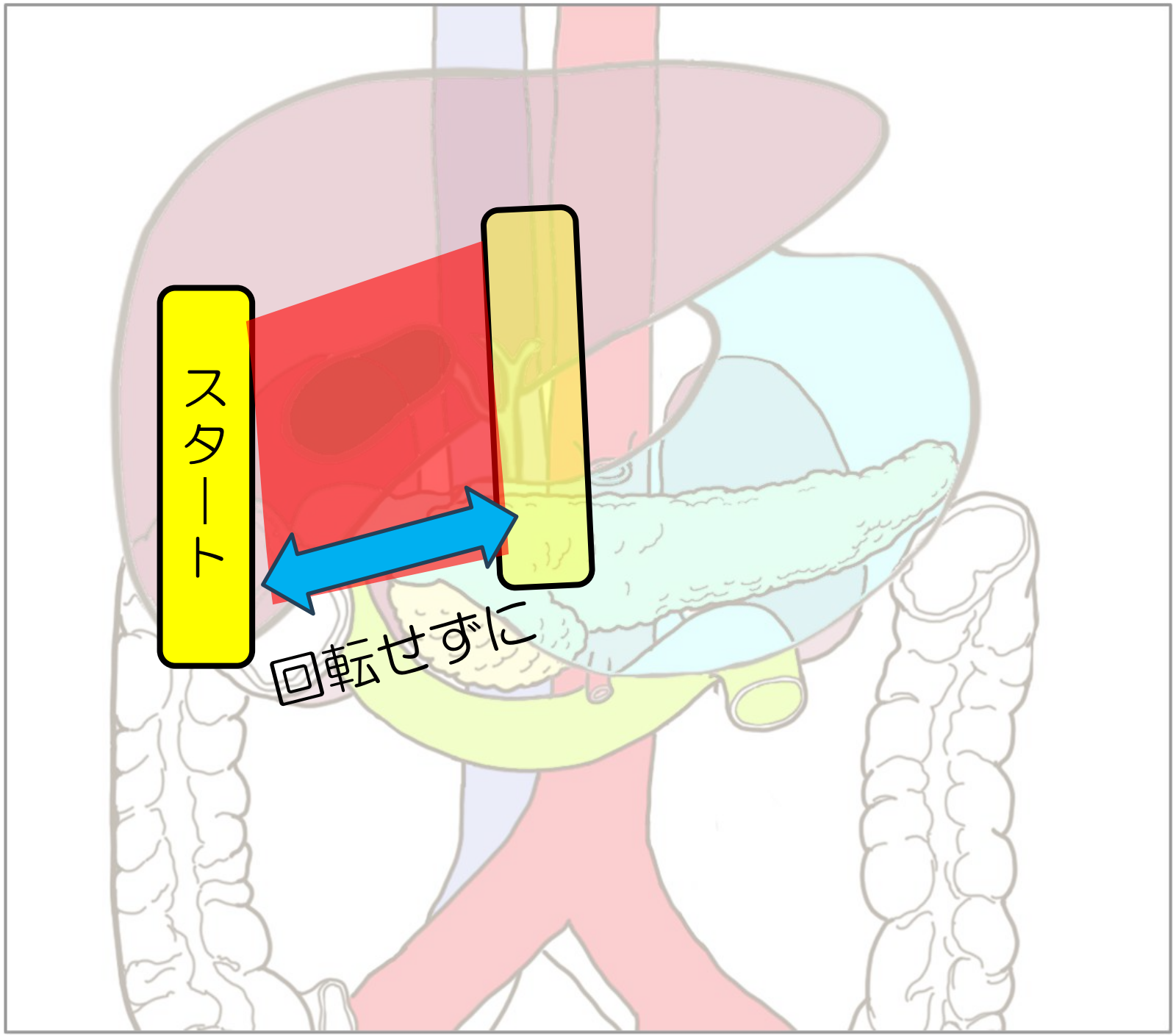

右肋骨弓下縦走査　「胆のうと胆管」

レポート27

見えてる

肝臓　胆のう

胆管（ムズイ）

右肋骨弓下縦走査　「胆のう」

レポート28

見えてる

肝臓　胆のう　門脈（肝外）

総胆管（ムズイ）

右肋骨弓下縦走査　「胆のう」

レポート28

見えてる

肝臓　胆のう

門脈（肝外）

右肋骨弓下縦走査　「下大静脈」

レポート29

見えてる

肝臓　すい臓

門脈　下大静脈

右肋骨弓下縦走査　「大動脈と下大静脈」

レポート30

見えてる

肝臓　大動脈

下大静脈

「腹部消化管」

心窩部縦走査

心窩部横走査

左肋間走査

右肋骨弓下縦走査

右肋骨弓下横走査

右肋間走査

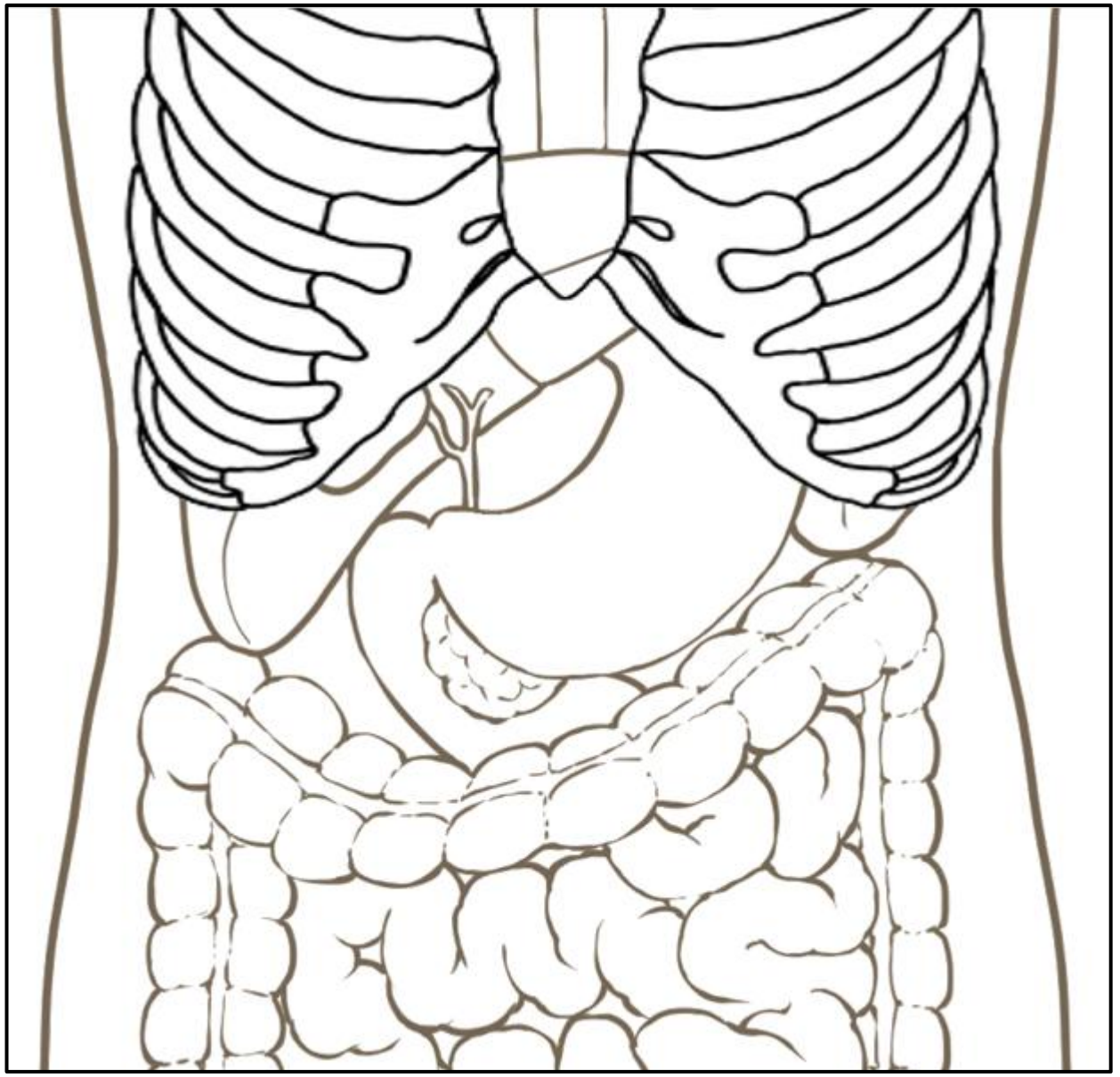

右肋骨弓下横走査

肝右葉前区域

左葉内側区域

プローブ

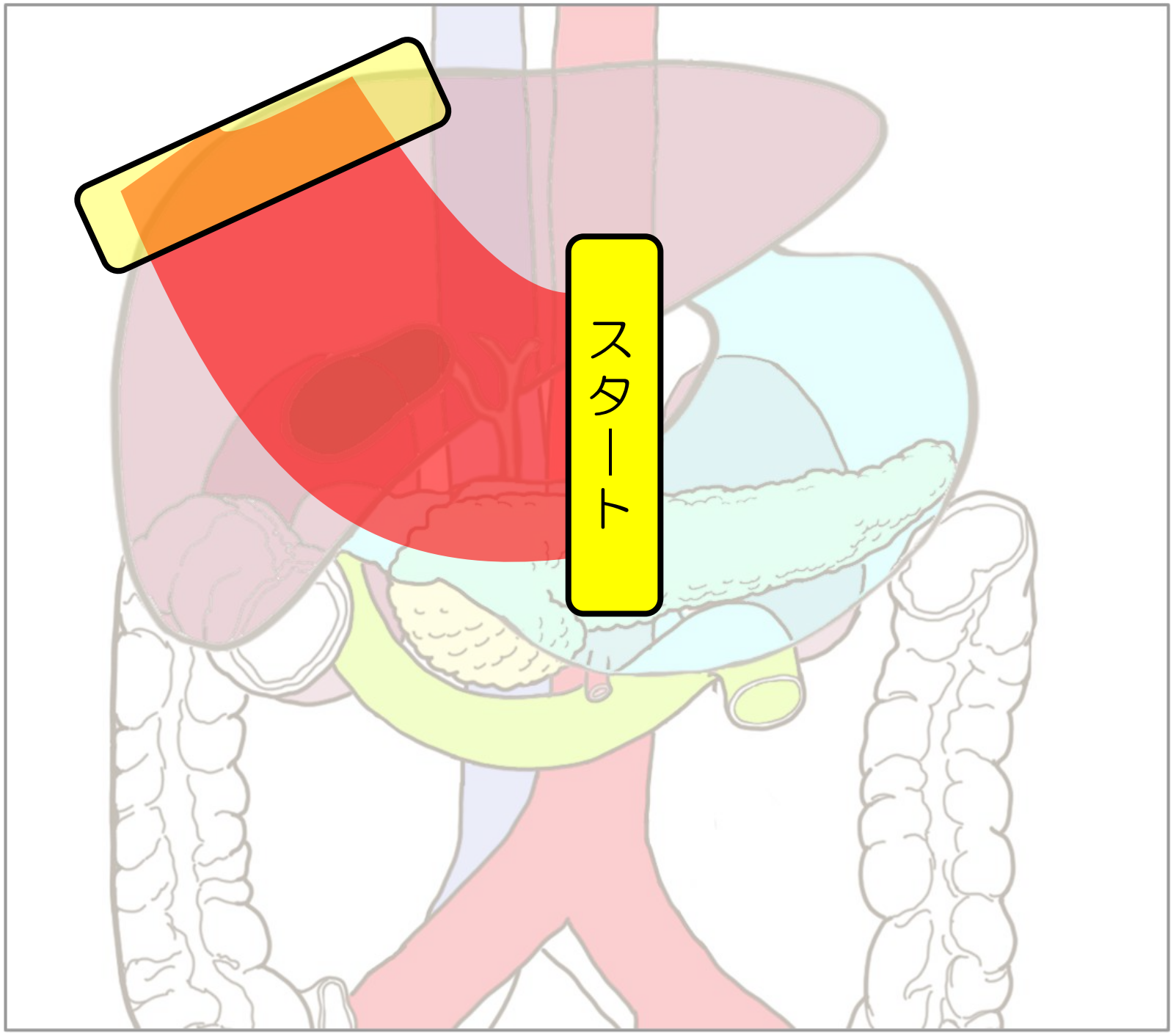

右肋骨弓下縦走査　「門脈と胆のう」

レポート31

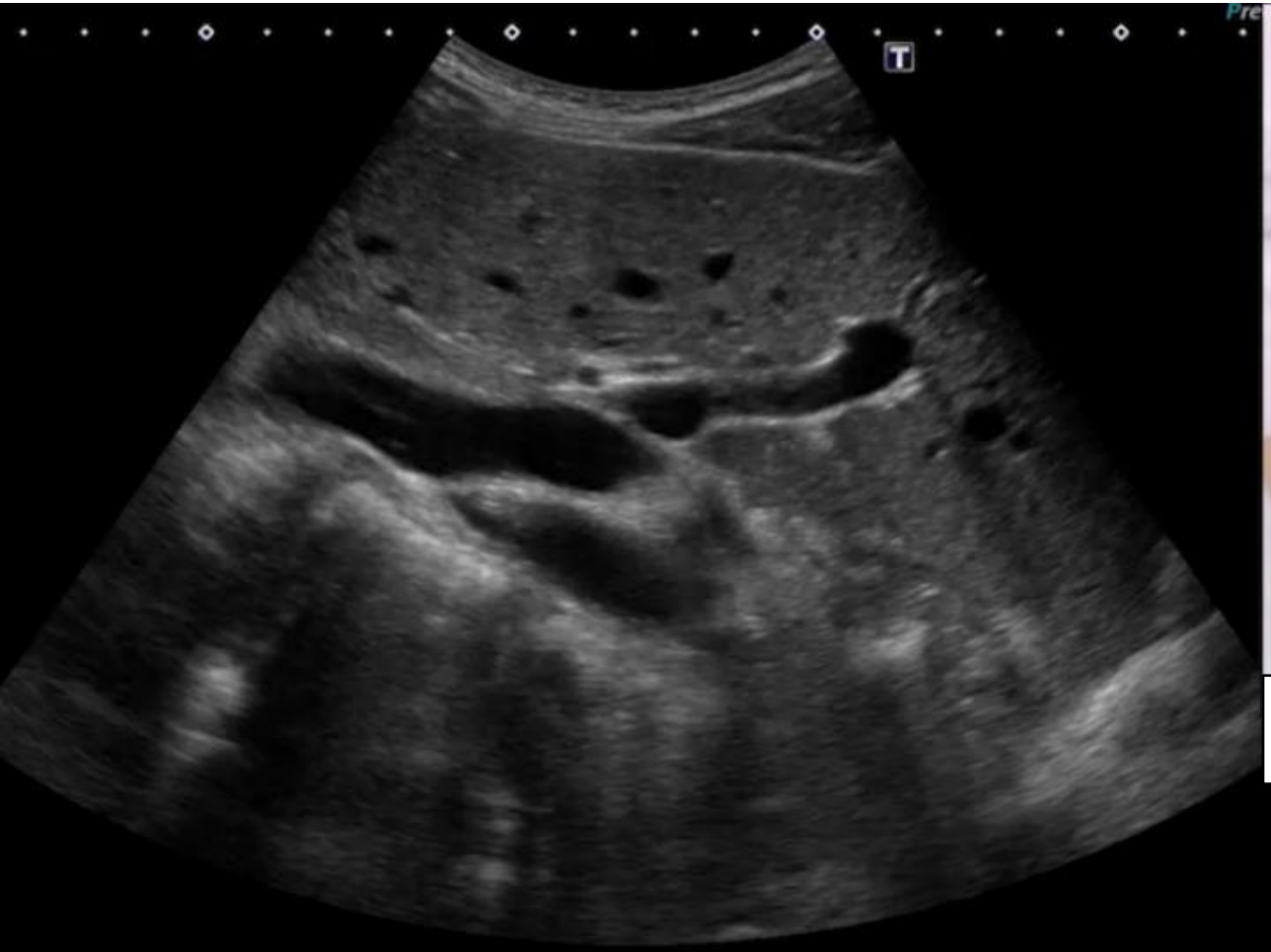

見えてる

肝臓　門脈

胆のう

右肋骨弓下縦走査　「右肝静脈」

レポート32

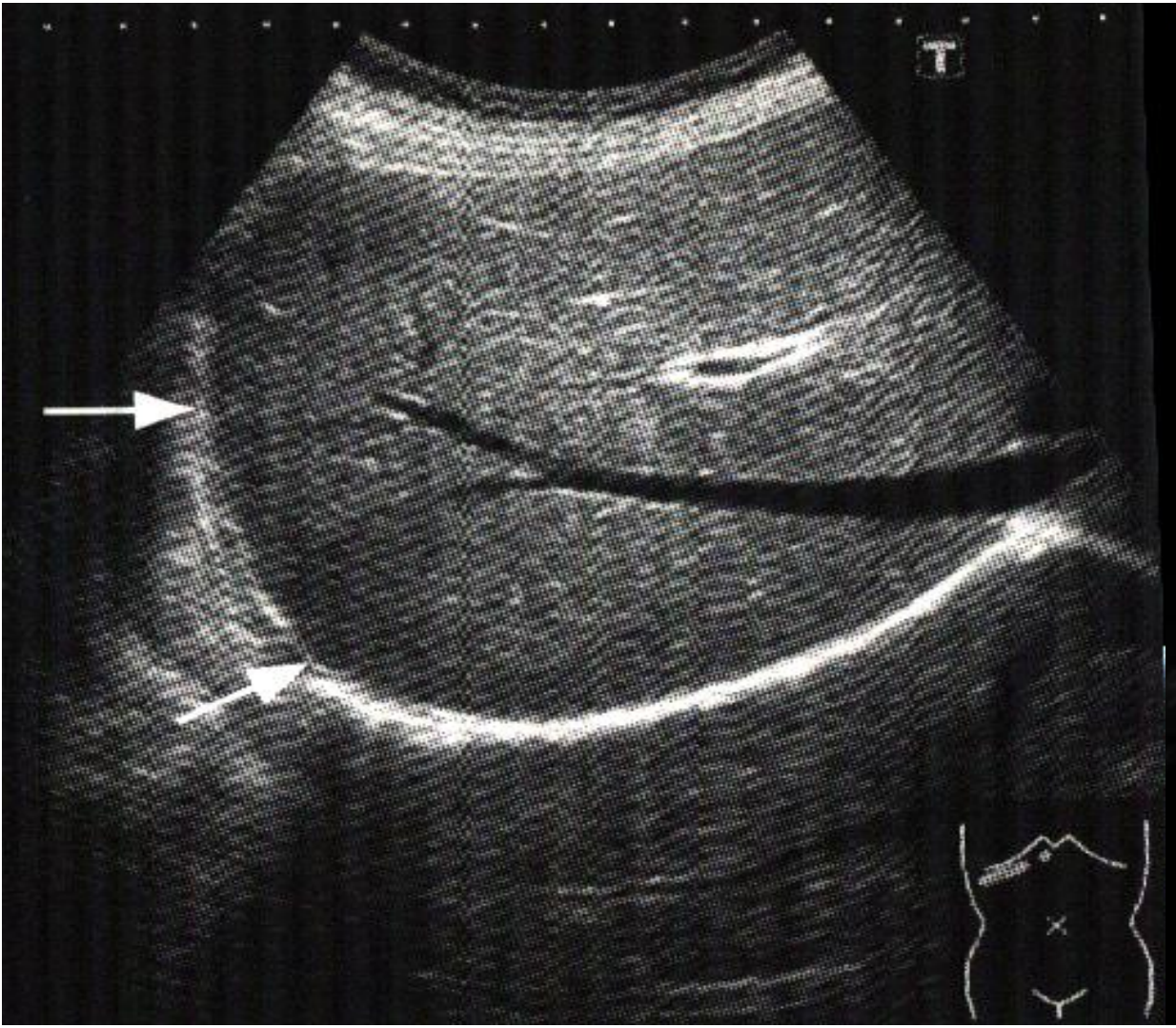

見えてる

肝臓　右肝V

右肋骨弓下横走査

肝右葉後区域

右腎

プローブ

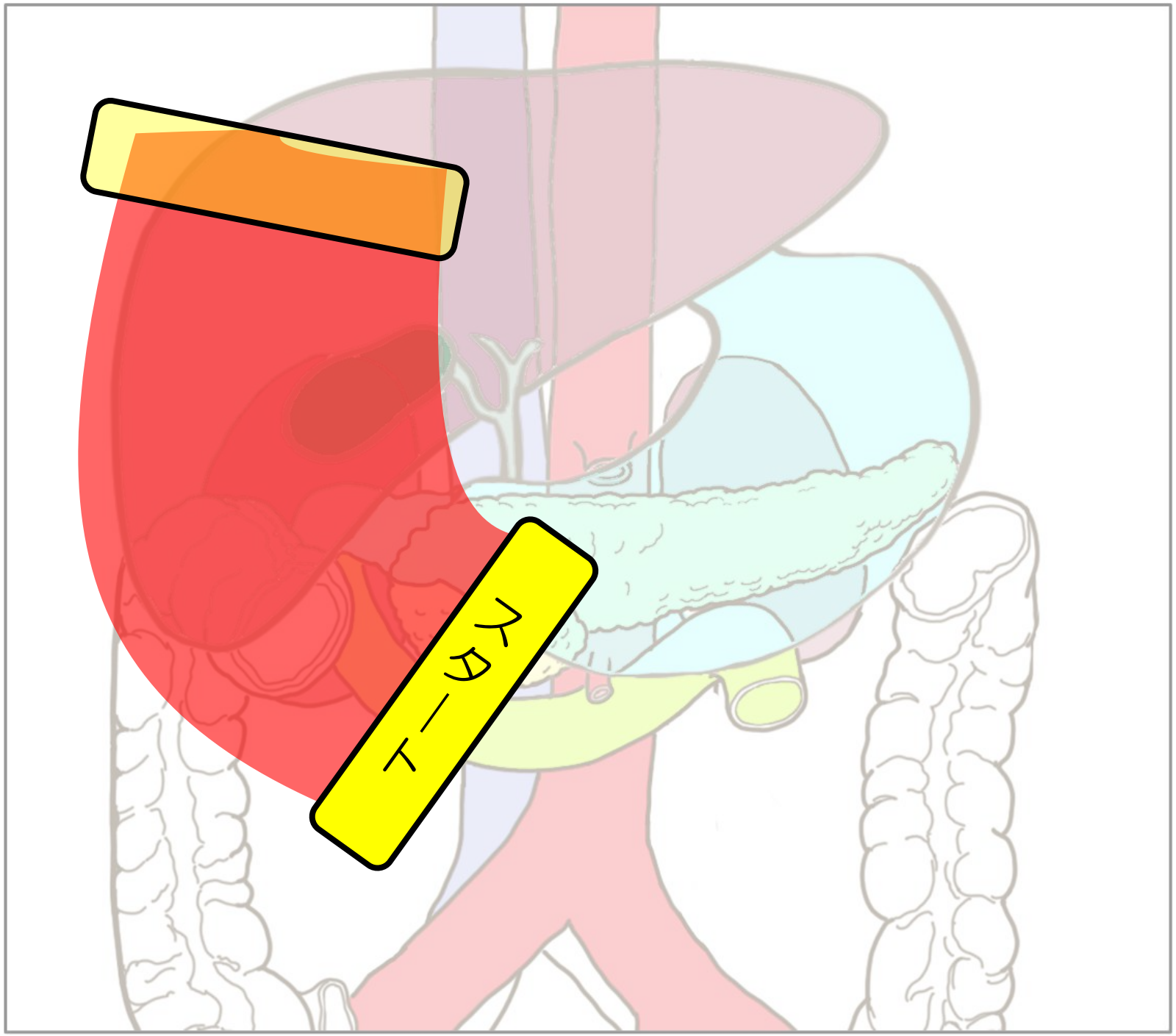

右肋骨弓下縦走査　「右腎臓と肝臓」

レポート33

見えてる

肝臓　右腎臓

右肋骨弓下横走査

胆のう

膵頭部

プローブ

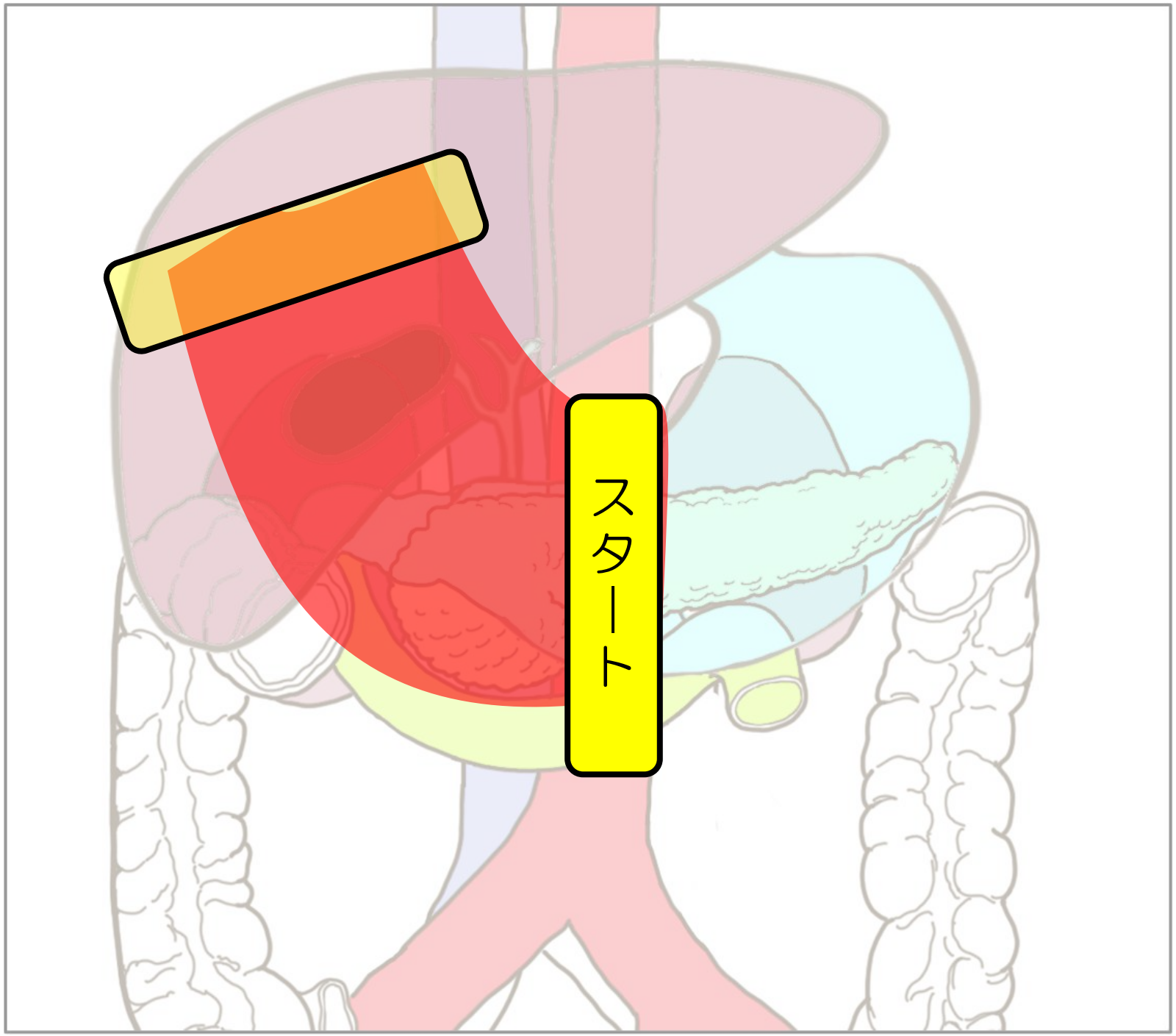

右肋骨弓下縦走査　「胆のうと肝臓」

レポート34

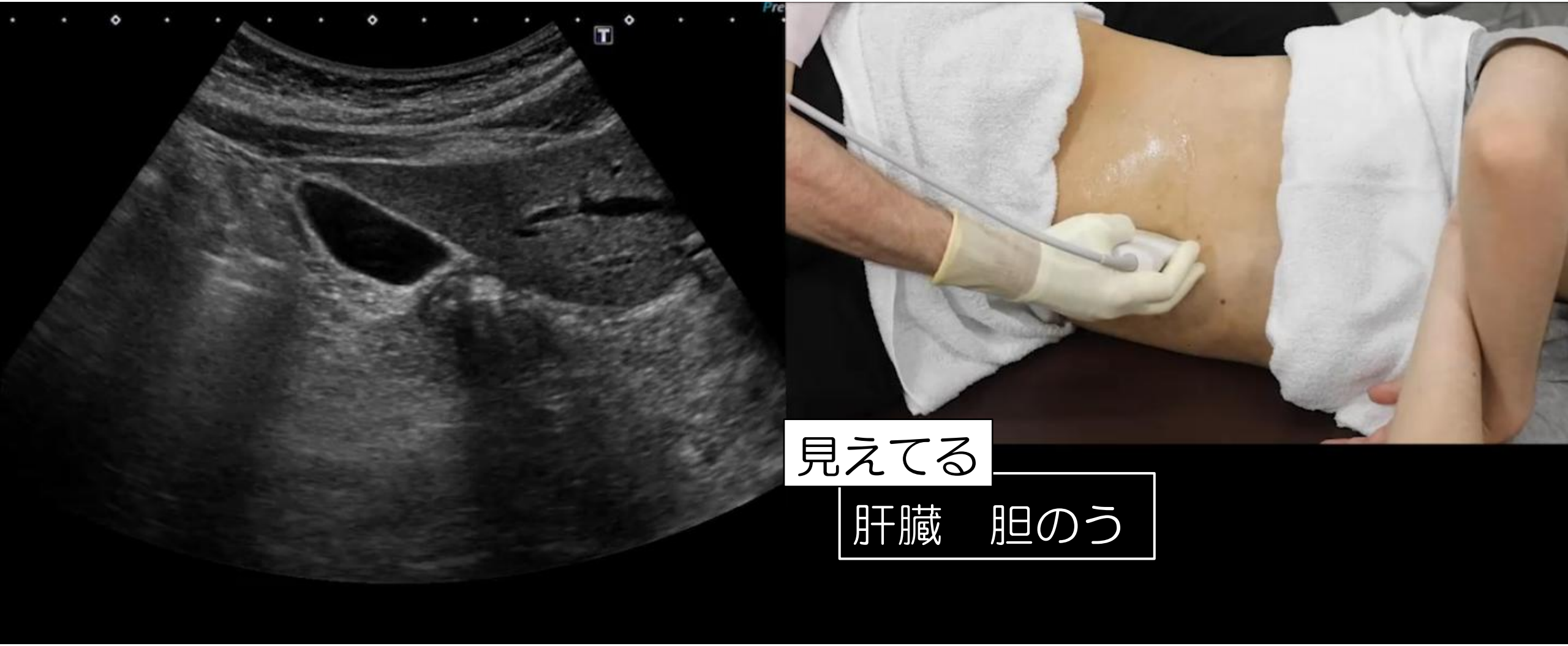

見えてる

肝臓　胆のう

右肋骨弓下縦走査　「胆のう」

レポート35

見えてる

肝臓　門脈

胆のう

右肋骨弓下縦走査　「胆のう」

レポート36

見えてる

肝臓　門脈（肝外）

胆管（ムズイ）

「腹部消化管」

心窩部縦走査

心窩部横走査

左肋間走査

右肋骨弓下縦走査

右肋骨弓下横走査

右肋間走査

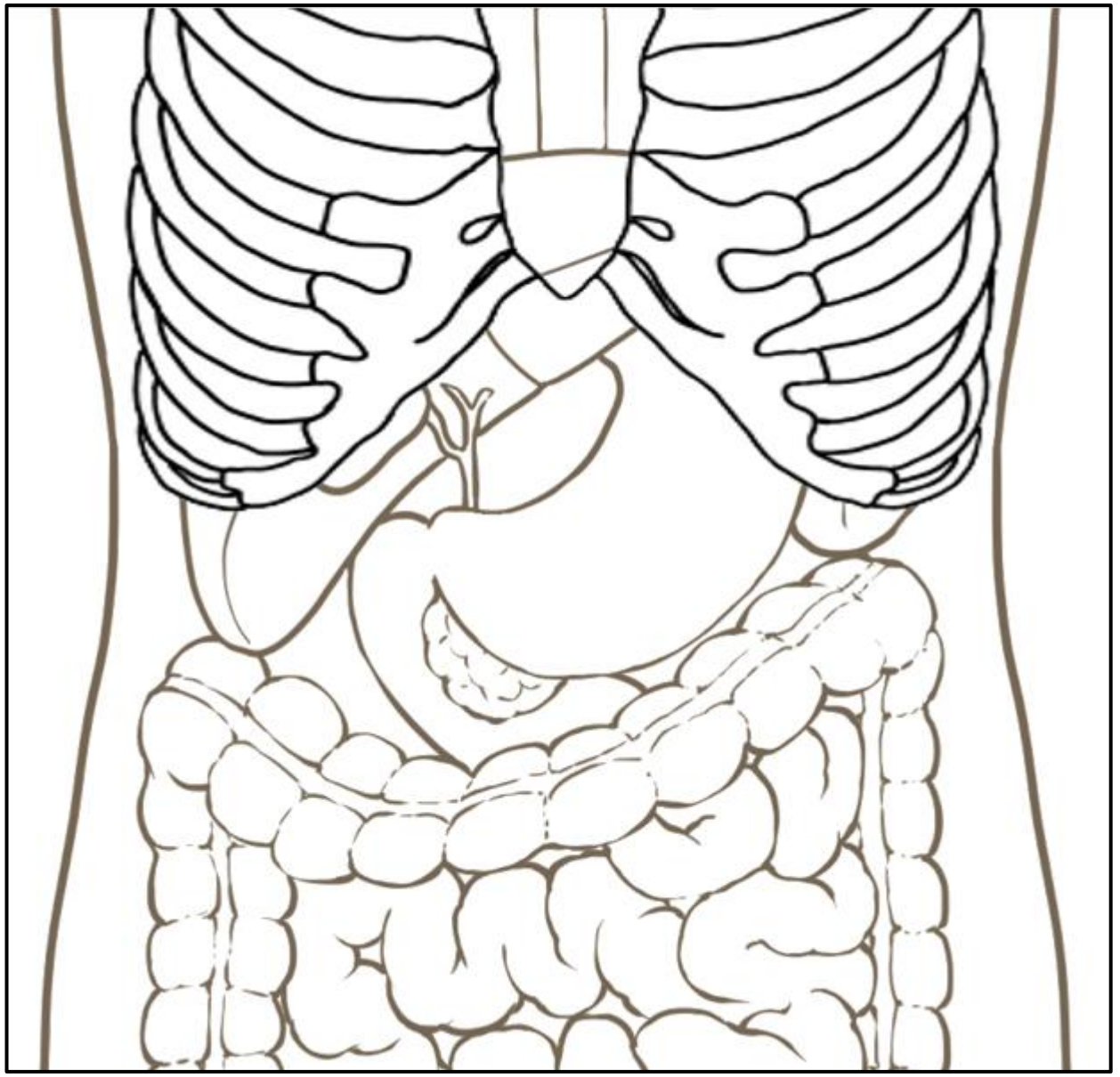

右肋間走査

肝右葉後区域

右腎

プローブ

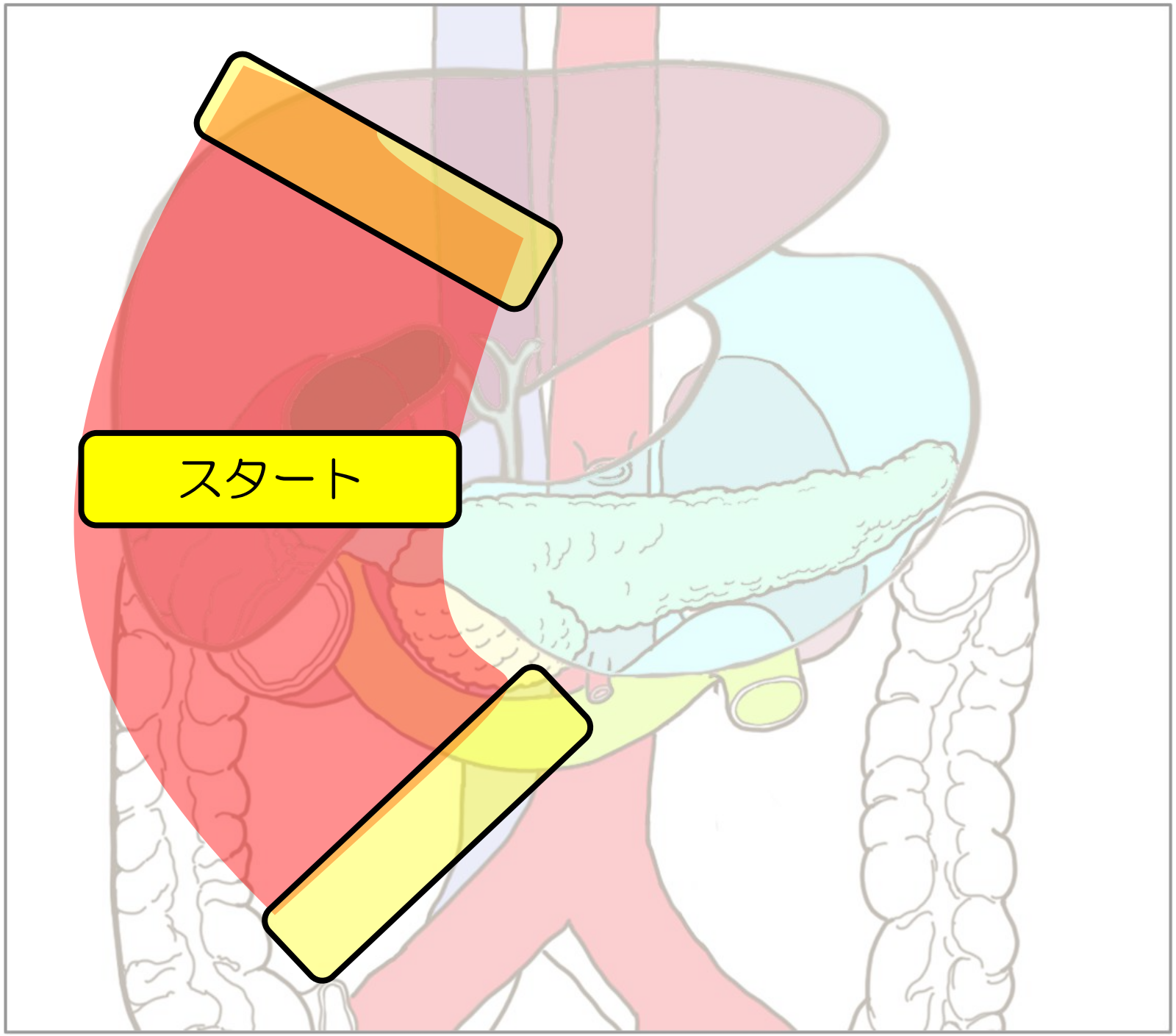

右肋間走査　「右腎臓と肝臓」

レポート37

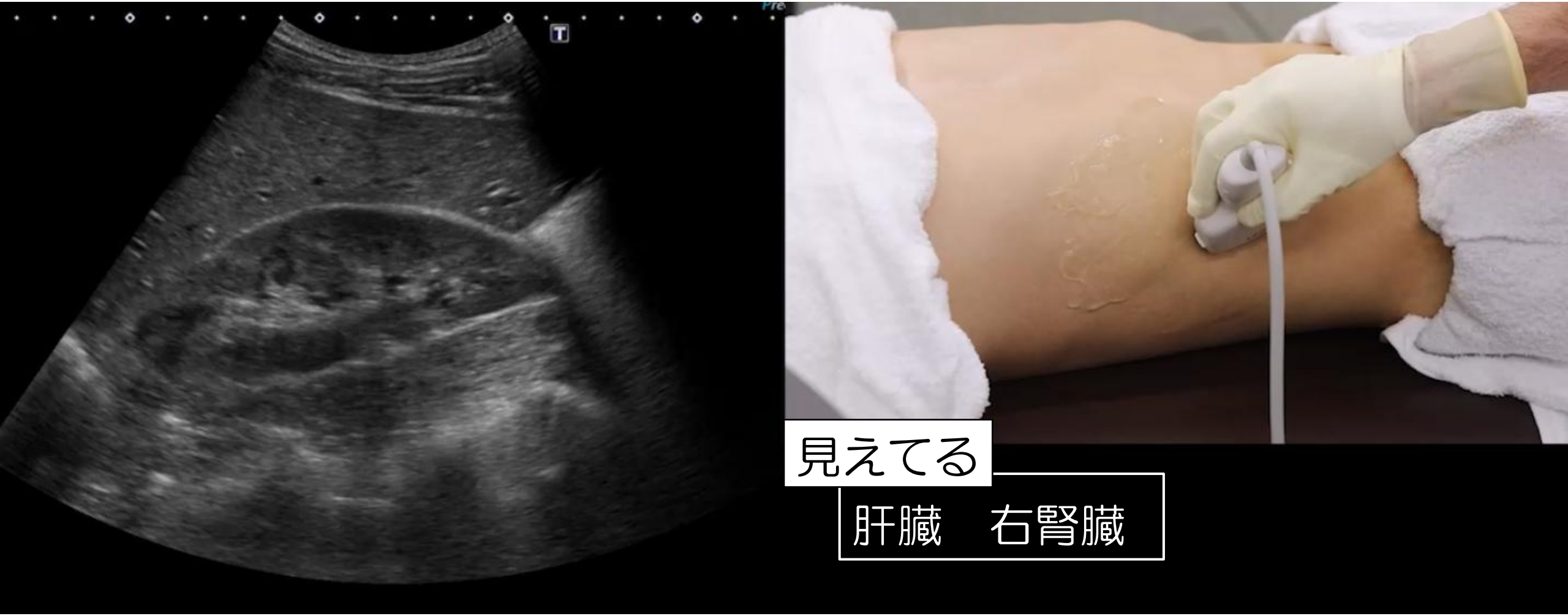

見えてる

肝臓　右腎臓

右肋間走査

胆のう

プローブ

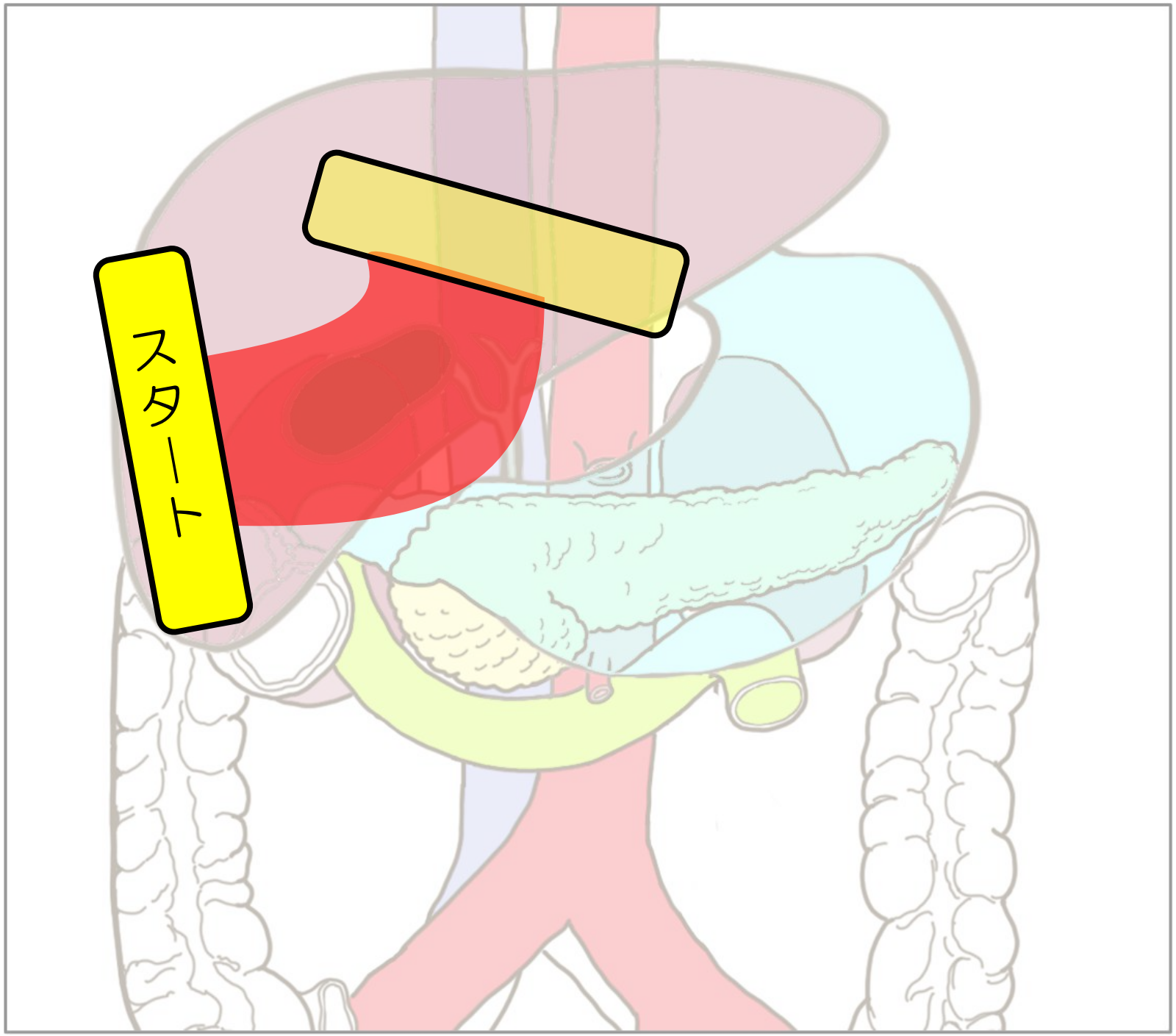

右肋間走査　「門脈と胆のう」

レポート38

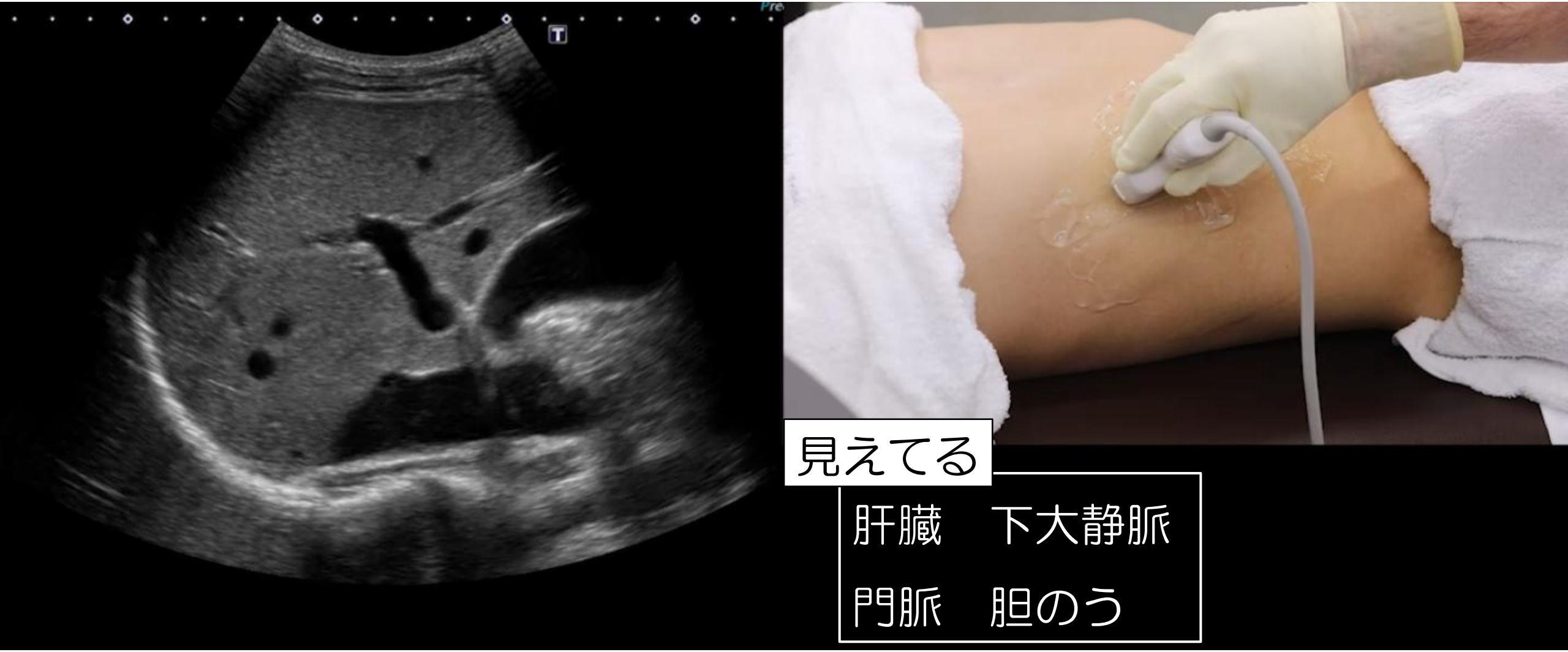

見えてる

肝臓　下大静脈

門脈　胆のう

右肋間走査

肝右葉後区域

右腎

プローブ

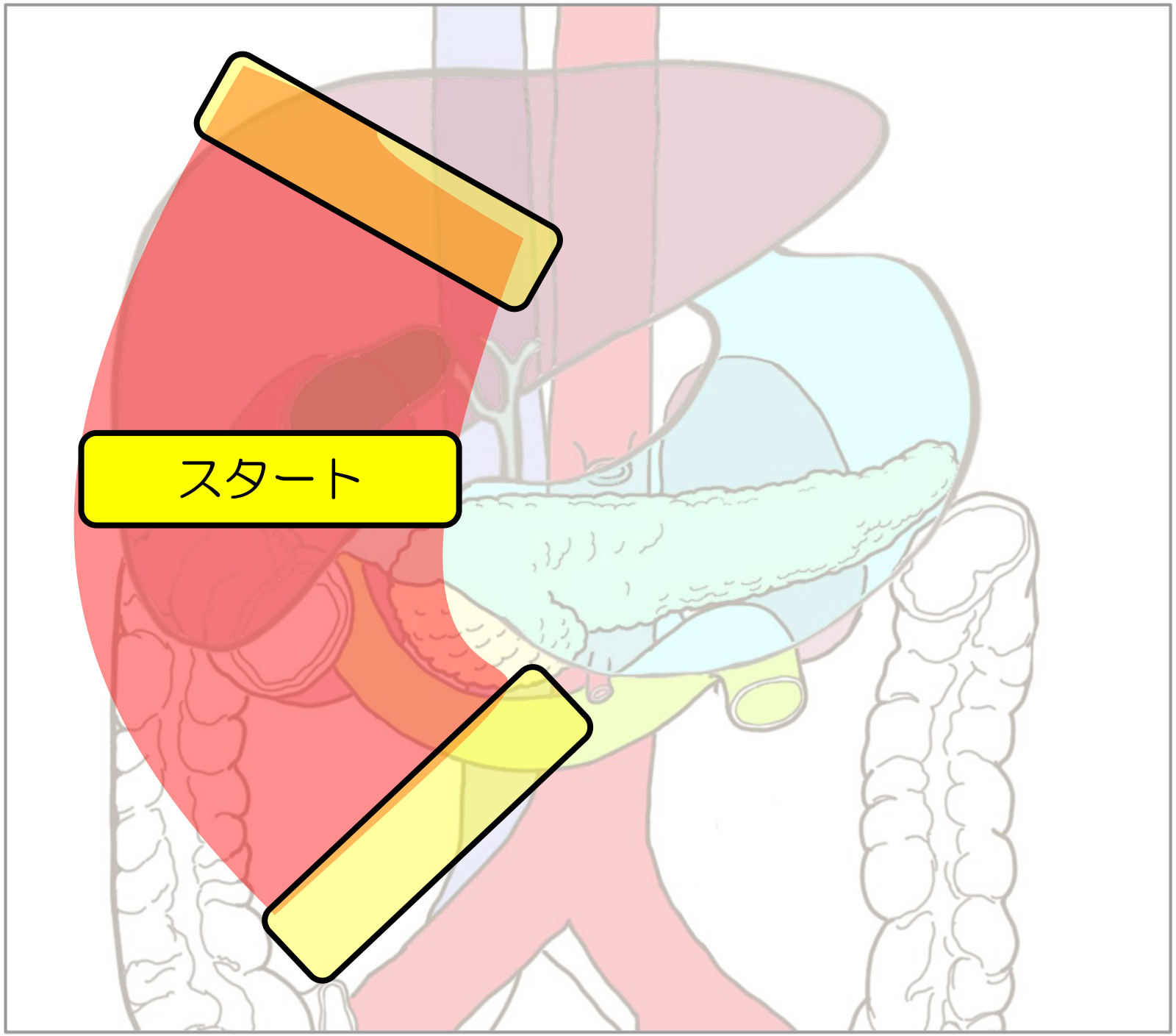

右肋間走査　「右腎臓と肝臓」

レポート39

見えてる

肝臓　胆のう　右腎臓

下大静脈　モリソン窩

右肋間走査　「モリソン窩」

右腎と肝臓のすき間。

腹水、腹腔内出血の液体がたまるとこ

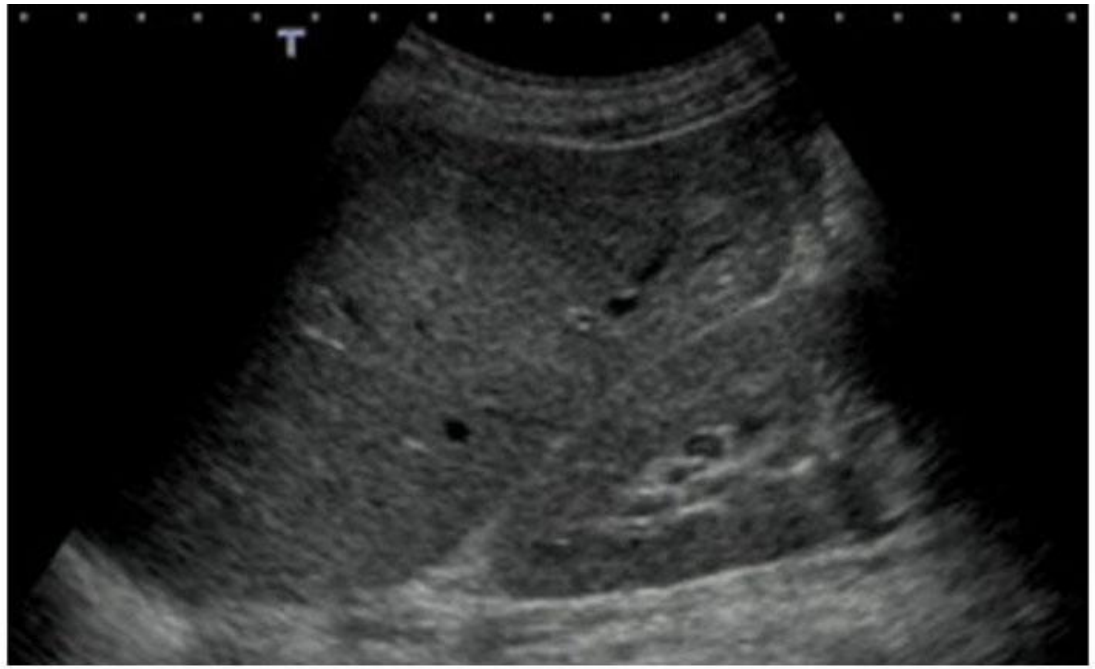

貯留なし

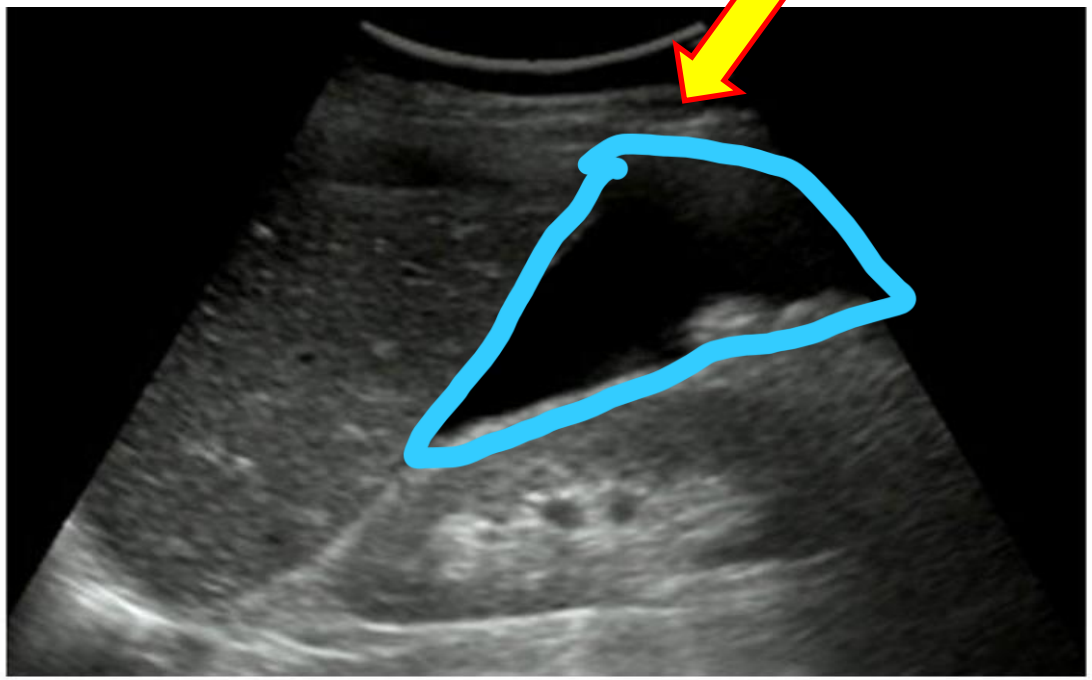

貯留あり

右肋間走査　「右腎臓と肝臓」

レポート40

めっちゃ重要！

「肝腎コントラスト」

肝臓と腎臓を見比べる

めちゃくちゃ重要！

「脂肪肝」：肝臓ギラギラ

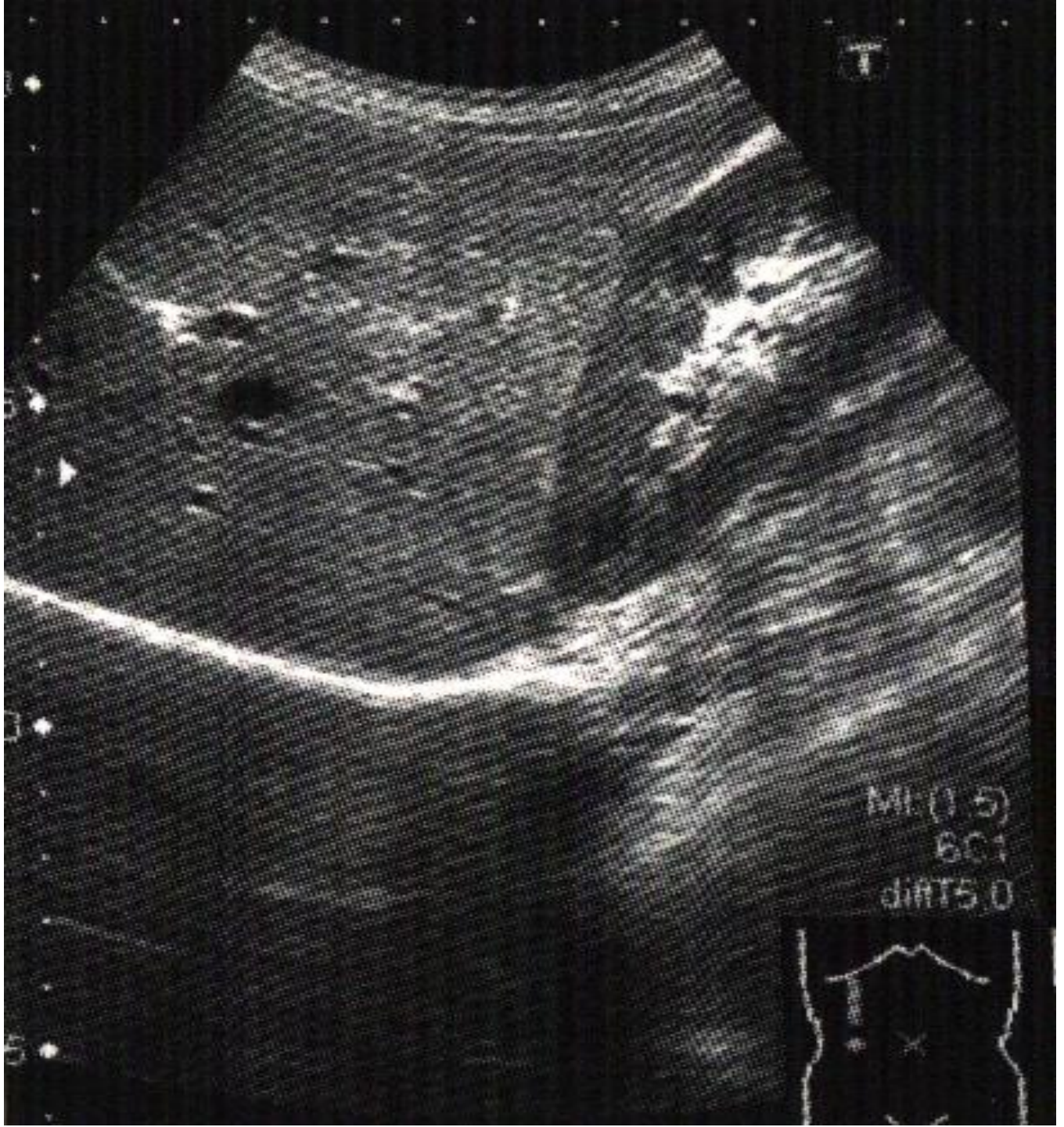

「肝腎コントラスト」

肝臓と腎臓を見比べる

めちゃくちゃ重要！

「脂肪肝」：肝臓ギラギラ

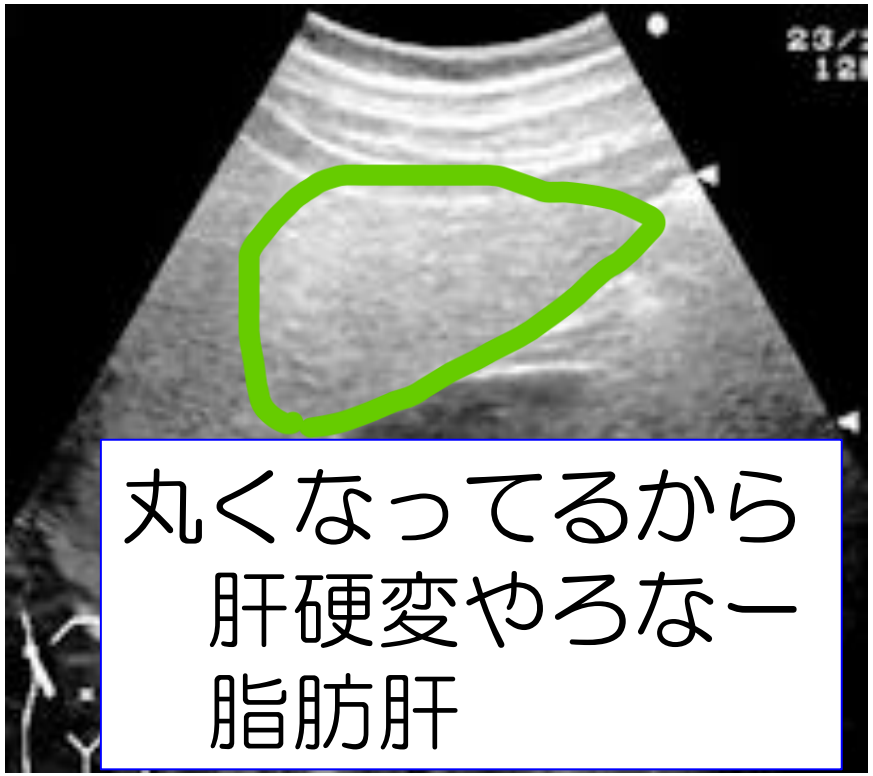

丸くなってるから
肝硬変やろなー
脂肪肝

エッジがたってる
から、健康！